

ATXƏM-in kitabxanası seriyasından № 1

ÇOXDİLLİ ANATOMİYA TERMİNLƏRİ LÜĞƏTİ

ÇOKDİLLİ ANATOMİ SÖZLÜGÜ

MILTILANGUAGE ANATOMICAL DICTIONARY

ATXƏM-in kitabxanası seriyasından № 1

ÇOXDİLLİ ANATOMİYA TERMİNLƏRİ LÜĞƏTİ

ÇOKDİLLİ ANATOMİ SÖZLÜGÜ

MILTILANGUAGE ANATOMICAL DICTIONARY

Bakı -2008

Redaktordan- Editörden

Konqresə təqdim edilən "Çoxdilli Anatomik Terminlər Lüğəti" adlı kitapda orqan və sitemlərin anatomiyasını əhatə edən terminlər 6 dildə verilmişdir: Latin, Azərbaycan, Türk, Özbək, Rus və İngilis.
Anatomiya terminləri iki hissə şəkilində təqdim edilir:

1. **Ümumi anatomik terminlər. Bu bölümdə üzvlərin, nahiyyələrin anatomik əlamətlərin adını, anatomiyasını əhatə edən ümumi terminlər verilmişdir.**
2. **Ayrı-ayrı anatomik orqanların və sistemlərin terminləri. Bu hissədə tənəffüs, həzm, urogenital, ürək-damar, əzələ, sümük, sinir və hissiyyat sistemlərinə aid terminlər geniş və əhatəli şəkildə verilmişdir.**

Kitabda verilən anatomik terminlərin siyahısı mərhum Professor. K.Ə.Balakişiyevin "Anatomik Nomenklatura" (Bakı- 1964) kitabına əsasən hazırlanmışdır.
Kitabın Azərbaycanca, Latınca, İngiliscə və Rusca bölümləri redaktor, T.e.n. T.M.Rzayev, T.e.n. N.Zeynalov və Dr. T.E.Bayramova tərəfindən, Türkçə bölümü Prof.Dr. Kemal Hepgül, Prof.Dr. Yusuf Bayraktar və Prof. Dr. Ali Özden tərəfindən, Özbəkcə bölümü isə Prof. Dr. Ş.Y. Zakirxocayev, Prof.Dr. U.M.Mirşarapov, Prof. Dr. A.Q. Qadayev və Dos. Ş.Z. Kasımov tərəfindən hazırlanmışdır.
Kitabda Azərbaycanca, Latınca, İngiliscə, Rusca və Türkcə olan terminlər orijinal əlifba ilə verilmişdir. Özbəkcə olan terminlər isə əsli latınca olan, Türkiyədə və Azərbaycanda istifadə edilən əlifbaya yaxın hərflərlə verilmişdir. Ona görə də bu dildə verilmiş terminlərin yazılışında müəyyən xətalar ola bilir. Bununla əlaqədar Özbək həmkarlarımızdan üzr istəyirik.
Lüğət üzərində işləyərkən aşağıdakı nəticələrə gəldik:

1. **Lüğətin kitab şəkilindən başqa bilgisayarla proqramlaşdırılmış şəkilinin hazırlanması tələbatını nəzərə almaq lazımdır**
2. **Ümumi terminologiyanın daha yararlı olması üçün onu hər ölkədə geniş müzakirəyə vermək məsləhətdir**

Lüğətin hazırlanmasında bizə kömək göstərən şəxslərə və təşkilatlara, xüsusən də ATXƏM-ə təşəkkür edirik.Kitabda nəzərdən qaçırdığımız səhvlərlə əlaqədar oxucularımızdan üzr istəyirik, kitabın quruluşu ilə, kitabda nəzərdən qaçırdığımız orfoqrafik, qramatik və texniki səhvlərlə əlaqədar oxuyucularımızın tənqidi qeydlərini hörmət və ehtiramla qarşılayacağıq və bunlar bizi sevindirəcəkdir.

Redaktor

ÜMUMİ TERMİNLƏR

Latin	Azərbaycan	Türk	Özbek	Rus	İngilis
Abdomen	Qarın	Abdomen (karın)	Qorin	Живот	Abdomen
A.carotis communis	Ümumi yuxu arteriyası	A.carotis communis	Umumiy uyqu arteriyasi	Общая сонная артерия	Common carotid artery
Acetabulum	Sirkə kasası	Asetabulum	Qöymig kosasi	Вертлужная впадина	Acetabulum
Acinus	Qovuqcuq (salxım)	Asinus	Qopga	Ацинус	Acinus
Aditus	Girəcək	Aditus	Kiriş	Вход	Entrance
Ala	Qanad	Ala	Qanot	Крыло	Wing
Alveolus	Alveol (yuvacıq)	Alveol	Alveola	Альвеола	alveole
Ampulla	Ampul	Ampulla	Ampula	Ампула	Ampulla
Angulus	Bucaq	Angulus	Burçak	Угол	Angle
Ansa	İlgək	Ansa	Sirtmoq	Петля	Ansa
Antebrachium	Said	Antebrakium	Bilak	Предплечье	forearm
Anterior	Ön	Ön (Anteriyor)	Oldinçi	Передний	Anterior
Antrum	Mağara	Antrum	Kavak	Пещера	антрум
Anulus	Halqa	Annulus	Xalqa	Кольцо	Ring
Anus	Anus (düz bağırsağın xarici dəliyi)	Anüs	Orqa teşik	Заднепроходное отверстие	Anus
Aorta	Aorta	Aorta	Aorta	Аорта	Aorta
Apertura	Dəlik	Apertura	Teşik	Отверстие	aperture
Apex	Zirvə	Apeks	Çöqqi	Верхушка	apex
Aponeurosis	Aponevroz	Aponevroz	Aponevroz	Апоневроз	Aponeurosis
Apophisis	Apofiz(hündürlük)	Apofiz	Apofiz	Отросток	apophysis
Apophisis	Apofiz(hündürlük)	Apofiz	Apofiz	Отросток	apophysis
APPARATUS RESPİRATORİUS	TƏNƏFFÜS APARATI	Solunum aparatları	NAFAS OMİN APPARATİ	ДЫХАТЕЛЬНЫЙ АППАРАТ	Respiratory apparatus

Latin	Azərbaycan	Türk	Özbek	Rus	İngilis
APPARATUS UROGENİTALİS	SİDİK-CİNSİYYƏT APARATI	ÜROGENİTAL APARATLAR	SİYDİK TANOSİL APPARATİ	МОЧЕПОЛОВОЙ АППАРАТ	Genitourinary apparatus
Appendix	Artım	Appendiks	Ortuq	Отросток	Appendix
Appendix vermiformis	Soxulcanabənzər artım	Appendiks vermiformis	Çuvalçangsimon ösimta	Червеобразный отросток	Vermicular appendix
Arachnoidea encephali	Beyinin hörümçək torunabənzər qişası	Araknoid mater	Boş miya tör pardasi	Паутинная оболочка головного мозга	Arachnoid membrane
Arcus	Qövs	Arkus	Yoy	Дуга	Arch
Area	Meydan	Area	Maydon	Область	Area
Arteria	Arteriya	Arter	Arteriya	Артерия	Artery
arteria	Arteriya	arter (atar damar)	Arteriya	артерия	Artery
Articulatio	Oynaq	Eklem	Böğun	Сустав	Joint
Atlas	Atlas	Atlas	Atlant	Атлант	Atlas
Auricula	Qulaq seyvanı	Kulak Sayvanı	Quloq-	Ушная раковина	auricle
Auris	Qulaq	Kulak	Quloq	Ухо	Ear
Axilla	Qoltuq	Aksilla(koltuk altı)	Qöltiq osti	Подмышечная впадина	Axilla
Axis	Ox	Eksen	Öq	Ось	Axis
Axis	Ox fəqərə	Aksis	Öq yumurtqa	Эпистрофей	Axis
Barba	Saqqal	Sakal	Soqol	Борода	Beard
Basis	Əsas	Basis (taban)	Asosi	Основание	Base
Brachium	Bazu	Brakium	Elka	Плечо	Arm
Bronchi	Bronxlar	Bronş	Bronxlar	Бронхи	Bronchi
Bucca	Yanaq	Bukka, yanak	Yonoqlar	Щека	Cheek
Bulbus oculi	Göz alması	Göz küresi	Köz olmasi	Глазное яблоко	Eyeball
Bursa	Kisəcik	Bursa	Xalta	Сумка	Sac
Calcaneus	Daban sümüyü	Kalkaneus	Tovon suyagi	Пяточная кость	Heel bone
Calvaria	Kəllə qapağı	Kalvaryum	Kalla (boş) qopqoği	Свод черепа	Skullcap

Latin	Azərbaycan	Türk	Özbek	Rus	İngilis
Calx	Daban	Taban	Tovon	Пятка	Heel
Canaliculus	Kanalcıq	Kanalcık	Kanalça	Каналец	Tubule
Canalis	Kanal	Kanal	Kanal	Канал	Canal
CANALİS ALİMENTARİUS	QİDA KANALI	Kanalis Alimentarius	OVQAT KANALİ	ПИЩЕВОЙ КАНАЛ	ALIMENTARY CANAL
Canalis analis	Anus kanalı	Anal kanal	Orqa teşik kanali	Заднепроходный канал	Anal canal
Canalis vertebralis	Onurğa kanalı	Vertebral Kanal (omurga kanalı)	Umurtqa kanali	Позвоночный канал	Spinal canal
Capili	Baş tükləri	Kapili	Boş soçlari	Волосы	Hair
Capitulum	Başcıq	Başçık	Boşça	Головка	Head
Capsula	Kapsul	Kapsül	Qobiğ	Капсула	Capsule
Caput	Baş	Baş	Boş	Голова	Head
Carpus	Bilək	Karpus(Bilek)	Kaft usti	Запастье	Wrist
Cartilago	Qığırdaq	Kartilaj (kıkırdak)	Toğay	Хрящ	Cartilage
Cartilago epiphysalis	Epifiz qığırdağı	Epifiz kıkırdak	Epifiz toğayyi	Эпифизарный хрящ	Epiphyseal cartilage
Caruncula	Ətcik	Karunkul	Sörğuç	Мясцо	Caruncle
Cauda	Quyruq	Kauda	Dum	Хвост	Tail
Caudalis	Kaudal (quyruğa yaxın)	Kaudal	Kaudal (pastki)	Каудальный	Caudal
Cavum	Boşluq	Kavum (boşluk)	Böşlik	Полость	Cavity
Cavum abdominis	Qarın boşluğu	Kavum abdominis (karın boşluğu)	Qorin böşliği	Брюшная полость	Abdominal cavity
Cavum oris	Ağız boşluğu	Ağız boşluğu	Oğiz böşliği	Полость рта	Oral cavity
Cavum pelvis	Çanaq boşluğu	Kavum pelvis	Çanoq böşliği	Полость таза	Pelvic cavity
Cavum thoracis	Döş qəfəsi boşluğu	Gögüs kafesi boşluğu	Kökrak kafasi böşliği	Грудная полость	Thoracic cavity
Cecum	Kor bağırsaq	Çekum, kör bağırsak	Kör içak	Слепая кишка	Cecum
Cellula	Hüceyrə	Hücre	Hujayra	Клетка	Cell
Cerebellum	Beyincik	Serebellum	Miyaça	Мозжечок	Cerebellum
CEREBRUM	BÖYÜK BEYİN	SEREBRUM	KATTA MİYA	ГОЛОВНОЙ МОЗГ	CEREBRUM

Latin	Azərbaycan	Türk	Özbek	Rus	İngilis
Cervix	Boyun(boğaz-boyunun en hissəsinin aşağı hissəsi)	Serviks	Böyin	Шея	Neck
Chiasma	Çarpaz	Kiazma	Kesişma	Перекрест	Chiasm
Cilia	Kirpiklər	Silia	Kipriklar	Ресницы	Cilia
Circulus	Dairəcik	Sirkulus (daire)	Tögaran	Кружок	Circle
Cisterna	Sisterna	Sisterna	Tsisterna	Цистерна	Cistern
Clavicula	Körpücük	Klavikula	Ömrov suyagi	Ключица	Clavicle
Clitoris	Klitor	Klitoris	Klitor	Клитор	Clitoris
Cochlea	İlbiz	Kohlea	Çiğanoq	Улитка	Cochlea
Collum	Boyun	Kollum	Böyin	Шея	Neck
Colon	Çənbərbağırsaq	Kolon (kalın bağısak)	Çambar içak	Ободочная кишка	Colon
Columna	Sütun	Kolon	Ustun	Колонна	Column
Columna vertebralis	Onurğa	Vertebral kolon(omurga)	Umurtqa poğonasi	Позвоночный столб	Spinal column
Columna vertebralis	Onurğa	Omurga(vertebral kolon)	Yumurtqa poğonasi	Позвоночный столб	Spinal column
Commissura	Bitişmə	Komissür	Birlaşma	Комиссура	Commissure
cor, cordis	**Ürək**	**Kalp, yürek**	Yurak	сердце	**Hearth**
Cornea	Buynuz qişa	Kornea	Şox parda	Роговица	Cornea
Cornu	Buynuz	Boynuz	Şox	Рог	Horn
Corona	Tac	Korona (taç)	Toj	Корона	Corona
Corpus	Cisim	Korpus (Gövde, cisim)	Tana	Тело	Body
Corpus pineale	Əzgiləbənzər cisim(vəzi)	Pineal cisim	Şişsimon tana	Шишковидное тело	Pineal gland
Corpus vitreum	Şüşəyəbənzər cisim	Korpus vitreum	Şişasimon tana	Стекловидное тело	Vitreous body
Corpusculum	Cisimcik	Korpuskulum (cisimcik)	Tanaça	Тельце	Corpuscle
Cortex	Qabıq	Korteks (kabuk)	Pöstloq	Кора	Cortex
Costa	qabırğa	Kosta	qovurğa	ребра	Ribs
Coxa	Çanaq	Koksa	Çanoq	Таз	Pelvis

Latin	Azərbaycan	Türk	Özbek	Rus	İngilis
crani	Kəllə sümükləri	Kafa kemikleri	Kalla (boş) suyaklari	Кости черепа	Cranial bones
Cranialis	Kranial (kəlləyə yaxın)	Kranyal (Kafaya yakın)	Yuqorigi (kranial)	Краниальный	Cranial
Cranium	Kəllə	Kranyum	Miya suyagi	Череп	Skull
Cranium	Kəllə	Kafa	Kalla (boş)	череп	Skull
Crena ani	Anus yarığı	Anus yarığı	Orqa teşik yoriği	Щель заднего прохода	Intergluteal cleft
Crista	Daraq	Krista	Qirra	Гребень	Crest
Cronalus	Taca məxsus	Koronal	Tojsimon	Венечный	Coronal
Crus	Ayaqcıq (baldır)	Krus (bacak)	Oyoqça	Ножка	Peduncle
Crus	Baldır	Krus	Boldir	Голень	Leg
Cubitus	Dirsək	Kubitus(dirsek)	Tirsak	Локоть	Elbow
CUTİS	DƏRİ	Deri	TERİ	КОЖА	SKIN
Decussatio	Çarpaz	Dekussasiyo	Kesişma	Перекрест	Decussation
Dentes	Dişlər	Dişler	Tişlar	Зубы	Teeth
Dexter	Sağ	Sağ	Öng	Правый	Right
Diaphragma	Diafraqma	Diyafram	Diafraqma	Диафрагма	Diaphragm
Diaphysis	Diafiz	Diafiz	Diafiz	Диафиз	Diaphysis
Digiti II-IV	II-IV barmaqlar	II-IV. Parmaklar	II-IV barmoqlar	II-IV пальцы	II-IV fingers
Digiti manus	Əl barmaqları	El parmakları	Qöl panja barmoqlari	Пальцы кисти	Fingers
Digiti pedis	Ayaq barmaqları	Ayak parmakları	Oyoq panja barmoqlari	Пальцы стопы	Toes
Digitus anularis	Adsız(dördüncü)barmaq(üzük barmağı)	Yüzük parmağı(4. parmak)	Nomsiz barmoq	Безымянный палец	Ring finger
Digitus mediuus	Orta (üçüncü) barmaq	Orta parmak	Örta barmoq	Средний палец	Middle finger
Digitus minimus	Çeçələ(ən kiçik, beşinci)barmaq	Serçe parmak(5.parmak)	Jimjiloq	Мизинец	Little finger
Discus	Disk	Disk	Disk	Диск	Disk
Distalis	Distal (uzaq)	Distal	Distal	Дистальный	Distal
Dorsalis	Arxa (dorzal)	Dorsal	Dorzal (orqa)	Дорсальный	Dorsal
Dorsum	Arxa	Dorsum(arka)	Orqa	Спина	Back

Latin	Azərbaycan	Türk	Özbek	Rus	İngilis
Dorsum manus	Əlarxası	Dorsum manus(el sırtı)	Qöl panja orqasi	Тыл кисти	Back of the hand
Dorsum pedis	Ayaq arxası	Dorsum pedis	Oyoq panji ystki sohasi	Тыл стопы	Dorsum of foot
Ductuli efferentes testis	Xayanın aparıcı axacaqları	Testisin efferent kanalları	Moyakni çikar-uvçi nayçalari	Выносящие протоки яичка	Defferent ducts of testicle
Ductulus	Kiçik axacaq	Duktulus (kanalcık)	Nayça	Проточек	The smallest beginings of the duct system of an organ
Ductus	Axacaq	Duktus (kanal, oluk)	Nay	Проток	Duct
Ductus choledochus	Ümumi öd axacağı	Koledok kanalı	Ymumiy öt yöli	Общий желчный проток	Common bile duct
Ductus thoracicus	Döş axacağı	Torasik duktus	Kökrak limfa yöli	Грудной проток	Thoracic duct
Duodenum	Onikibarmaq bağırsaq	Oniki parmak bağırsağı, duedonem	12 barmoqli içak	Двенадцатиперстная кишка	Duodenum
Dura mater	sərt qişa	Dura mater	qattiq pardasi	Твердая оболочка	Dura mater
Eminentia	Hündürlük	Eminens (kabartı)	Dönglik	Возвышение	Eminence
ENCEPHALON	BEYİN	Ensefalon	BOŞ MİYA	ГОЛОВНОЙ МОЗГ	Brain
Endokardium	**Endokard (ürəyin daxili qişası)**	**Endokard**	Endokard (yurak içki pardasi)	Эндокард (внутренняя оболочка сердца)	**Endocardium**
Endothelium	Endotel	Endotel	Endoteliy	Эндотелий	Endothelium
Epidermis	Epidermis	Epidermis	Epidermis	Эпидермис	Epidermis
Epididymis	Xaya artımı	Epididim	Moyak ortiği	Придаток яичка	Epididymis
Epiglottis	Qırtlaq qapağı	Epiglot	Hiqildoq usti toğayi	Надгортанник	Epiglottis
Epiphysis	Epifiz	Epifiz	Epifiz	Эпифиз	Epiphysis
Epithelium	Epitel	Epitel	Epiteliy	Эпителий	Epithelium
Equator	Ekvator	Ekvator	Ekvator	Экватор	Equator
Excavatio	Çala	Ekskavasyo (çukur,oyuk)	Çuqurlik	Впадина	Excavation

Latin	Azərbaycan	Türk	Özbek	Rus	İngilis
Externus	Xarici	Eksternal (harici)	Taşqi	Наружный	External
Extremitas	Uc	Ekstremite	Pastki uçi (oxuri)	Конец	Extremity
facies	Üz	Yüz	Yuz	Лицо	Face
Falx	Oraq	Falks	Öroq	Серп	Falx
Fascia	Fassiya	Fasya	Fastsiya	Фасция	Fascia
Fasciculus	Dəstə	Fasikulus	Tutım	Пучок	Bundle
Fascies	Səth (üz)	Yüz	Yuza	Поверхность	Surface
Fauces	Əsnək, udlaq girəcəyi	Tamak	Tomoq	Зев	Fauces
Femur	Bud	Femur	Son	Бедро	Thigh
Femur	Bud sümüyü	Femur	Son suyagi	Бедренная кость	Femur
Fibra	Lif	Fibril (Lif)	Tola	Волокно	Fiber
Fibrocartilago	Lifli qığırdaq	Fiberkartilaj (liflikıkırdak)	Tolasimon toğay	Волокнистый хрящ	Fibrocartilage
Filum	Sap	Filum	İp	Нить	Filament
Fissura	Yarıq	Fissür (yarık)	Tirqiş	Щель	Fissure
Flexura	Əyrilik	Fleksür	Bukiliş	Изгиб	Flexure
Folium	Yarpaq	Folyum (Yaprak)	Barg	Лист	Leaf
Folliculus	Follikul (kisəcik)	Follikül	Follikula (pufakça)	Фолликул	Follicle
Foramen	Dəlik	Foramen	Teşik	Отверстие	Foramen
Formatio	Formasiya (törəmə)	Formasyo	Formatsiya	Образование	Formation
Fornix	Tağ	Forniks	Özak	Свод	Fornix
Fornix	Tağ	Forniks	Gumbaz	Свод	Fornix
Fossa	Çuxur	Fossa (Çukur)	Çuqur	Ямка	Fossa
Fossa epigastrica	Qarınüstü çuxur	Epigastrik çukur	Epiqastral soxa	Надчревная ямка	Epigastric fossa
Fossula	Çuxurcuq	Çukurcuk	Çuqurça	Ямочка	Fossette
Fovea	Çuxurcuq	Çukurcuk	Çuqurça	Ямка	Fovea
Foveola	Çuxurcuq	Çukurcuk	Çuqurça	Ямочка	Foveola
Frenulum	Yügən	Frenulum	Yugança	Уздечка	Frenulum
Frons	Alın	Frontal	Peşona	Лоб	Forehead

Latin	Azərbaycan	Türk	Özbek	Rus	İngilis
Frontaliis	Frontal (alına paralel)	Frontal	Frontal	Фронтальный	Frontal
Fundus	Dib	Fundus	Tub	Дно	Fundus
Funiculus	Ciyə	Funikulus	Poya	Канатик	Cord
Ganglion	Qanqlion(sinir düyünü)	Ganglion	Ganglion	Ганглий	Ganglion
Geniculum	Dizcik	Genikulum	Tizzaça	Коленце	Geniculum
Genu	Diz	Genu	Tizza	Колено	Knee
Gingiva	Diş əti	Gingiva, diş eti	Milk	Десна	Gum
Glandula	Vəzi	Bez	Bez	Железа	Gland
Glandula mammaria	Süd vəzisi	Meme bezleri	Sut bezlari	Молочная железа	Mammary gland
Glandula parathtyreoidea	Qalxanabənzər ətraf vəzisi	Paratiroid bezi	Qalqonsimon orqa bezi	Околощитовидная железа	Parathyroid gland
Glandula suprarenalis	Böyrəküstü vəzi	Böbreküstü bezi	Buyrak usti bezi	Надпочечная железа	Suprarenal gland
Glandula thyreoidea	Qalxanabənzər vəzi	Tiroid bezi	Qalqonsimon bez	Щитовидная железа	Thyroid gland
Glomeruli	Yumaqcıqlar	Glomerül	Koptokçalar	Клубочки	Glomeruli
Glomerulus	Yumaqcıq	Glomerül	Koptokça	Клубочек	Glomerule
Glomus	Yumaq	Glomus	Koptok	Клубок	Glome
Gyrus	Qırışıq	Girus	Egrilik	Извилина	Gyrus
Hallux	Ayaq baş barmağı(birinci barmaq)	Halluks, ayak başparmağı	Oyoq panja boş (birinçi) barmoği	Большой палец /первый палец стопы/	Big toe
Hemispherum	Yarımkürə	Hemisfer	Yarim şarlar	Полушарие	Hemisphere
Hepar	Qaraciyər	Karaciğer	Jigar	Печень	Liver
Hilus	Qapı	Hilus	Darboza	Ворота	Hilus
Hotizontalis	Horizontal (üfüqi)	Horizontal	Gorizontal	Горизонтальный	Horizontal
Humerus	Bazu sümüyü	Humerus	Elka suyagi	Плечевая кость	Humerus
Humor	Nəm	Nem	Nam	Влага	Humor
Hymen	Qızlıq pərdəsi	Kızlık zarı	Qizlik parda	Девственная плева	Hymen
Hypophysis	Hipofiz(beyin artımı)	Hipofiz	Gipofiz	Гипофиз	Hypophysis
Hypothalamus	Görmə qabaraltı	Hipotalamus	Dömboq osti sohasi	Гипоталамус	Hypothalamus

Latin	Azərbaycan	Türk	Özbek	Rus	İngilis
Hypothenar	Çeçələ barmaq hündürlüyü	Hipotenar	Jimjiloq barmoq döngligi	Возвышение мизинца	Hypothenar
Ileum	Qalça bağırsaq	İleum	yonboş içak	Подвздошная кишка	Ileum
Impressio	Basıq	Empresyo	İz	Вдавление	Pit
Incisura	Oyma	İnsisür	Egatça (ariqça)	Вырезка	Notch
Incus	Zindan	Örs	Sandonça	Наковальня	Incus
Index	Şəhadət barmağı (ikinci barmaq)	İşaret parmağı	Körsatkiç barmoq	Указательный палец	Index finger
Infundibulum	Qıf	Infindibulum	Voronka	Воронка	Funnel
Inguen	Qasıq	Inginal bölge(kasık)	Çov	Пах	Groin
Intestinum crassum	Yoğun bağırsaq	Kalın bağırsak	Yöğon içak	Толстая кишка	Large intestine
Iris	Qüzehli qişa	İris	Rangdor (kamalak) parda	Радужная оболочка	Iris
Isthmus	Boğaz	İstmus	Böyin oldi	Перешеек	Isthmus
inferior	Aşağı	İnferiyor	Pastki	Нижний	Lower
intermedius	Ara	İntermedyal	Oraliq	Промежуточный	Intermediate
internus	Daxili	İnternal	İçki	Внутренний	Internal
Jejunum	Acı bağırsaq	Jejunum	Oç içak	Тощая кишка	Jejunum
Labium superius	Yuxarı dodaq	Üst dudak	Yuqoriçi lab	Верхняя губа	Upper lip
Labium	Dodaq	Labiyum	Lab	Губа	Lip
Lacuna	Sahə	Lakuna	Böşliq (kenqlik)	Впадина	Lacuna
Lamina	Səhfə	Lamina	Plastinka	Пластинка	Plate
Larynx	Qırtlaq	Larynks, gırtlak	Hiqildoq	Гортань	Larynx
Lateralis	Bayır (yan)	Lateral	Lateral (taşqi)	Латеральный	Lateral
Latus	Böyür(yan)	Böyür (yan)	Yonboş	Бок	Side
Lemniscus	İlgək	Lemniskus	Xalqa	Петля	Loop
Lens	Büllur	Lens	Gavhar	Хрусталик	Lens
Lien	Dalaq	Dalak	Taloq	Селезенка	Spleen
Ligamentum	Bağ	Ligament	Boğlam	Связка	Ligament

Latin	Azərbaycan	Türk	Özbek	Rus	İngilis
Limbus	Haşiyə (kənar)	Limb	Burama	Кайма	Border
Limen	Astana (kandar)	Limen	Poğona	Порог	Threshold
Linea	Xətt (cizgi)	Linea (çizgi)	Çiziq	Линия	Line
Linea semilunaris	Aypara xətt	Linea semilunaris	Yarimoysimon çizik	Полулунная линия	Semilunar line
Lingua	Dil	Dil, lingua	Til	Язык	Tongue
Liquor	Maye	Sıvı (mayi)	Suyuqlik	Жидкость	Fluid
Lobulus	Paycıq	Lobül	Bölakça	Долька	Lobule
Lobus	Pay	Lob	Bölak	Доля	Lobe
Longitudinalis	Boylama	Longitudinal	Böyiqa	Продольный	Longitudinal
Lumbus	Bel	Bel	Bel	Поясница	Loin
lymphaticus	Limfatik	Lenfatik	Limfatik	лимфатический	Lymphatic
M.digastricus	İkiqarıncıqlı əzələ	Digastrik adele	İkki qorinli muskul	Двубрюшная мышца	Digastric muscle
M.vocalis	Səs əzələsi	Vokal kas(ses teli kasları)	Ovoz muskuli	Голосовая мышца	Vocal muscle
Macula	Ləkə	Makula	Doğ	Пятно	Spot
Malleolus	topuq	malleol	töpiq	лодыжка	Ankle
Malleus	Çəkic	Çekiç	Bolğaça	Молоточек	Malleus
Mamma	Süd vəzisi(məmə)	Meme	Sut bezi	Молочная железа	Mammary gland
Mamma	Məmə	Meme	Kökrak (sut) bezlari	Грудь	Breast
Mandibula	Çənə sümüyü	Mandibula	Pastki jağ	Нижняя челюсть	Mandible
Manus	Əl	El	Qöl panja	Кисть	Hand
Margo	Kənar	Kenar (sınır)	Çekka	Край	Margin
Massa	Kütlə	Kütle	Vazn	Масса	Mass
Maxilla	Əng sümüyü	Maksilla	Yuqorigi jağ	Верхняя челюсть	Maxilla
Meatus	Keçəcək	Meatus	Yöli	Проход	Meatus
Medialis	Içəri	Medyal	Medial (içki)	Медиальный	Medial
Medianus	Orta (tən orta)	Medyan	Örta	Срединный	Median

Latin	Azərbaycan	Türk	Özbek	Rus	İngilis
Mediastinum	Ortadivar	Mediasten	Köks oraliği	Средостение	Mediastinum
Medius	Orta	Medyus	Örta	Средний	Middle
Medulla	Beyin	Medulla	Miya	Мозг	Marrow
MEDULLA OBLONGATA	UZUNSOV BEYİN	Medulla oblongata	UZUNGOQ MİYA	ПРОДОЛГОВЫЙ МОЗГ	Medulla oblongata
Medulla spinalis	Onurğa beyni	Medulla spinalis (omurilik)	Orqa miya	Спинной мозг	Spinal cord
Membrana	Zar	Membran (zar)	Parda (membrana)	Перепонка	Membrane
Membrana tympani	Qulaq pərdəsi	Timpanik membran	Noğora parada	Барабанная перепока	Tympanic membrane
Membrum	Üzv (ətraf)	Aza	Ağzo	Член	Member
Membrum inferius	Aşağı ətraf	Alt membran	Oyoq sohasi	Нижняя конечность	Lower limb
Membrum superius	Yuxarı ətraf	Superior membran	Qöl sohasi	Верхняя конечность	Upper limb
MENİNGES	BEYİN QİŞALARI	Beyin zarı	MİYA PARDALARİ	ОБОЛОЧКИ МОЗГА	Meninges
Meniscus	Menisk	Meniskus	Menisk	мениск	Meniscus
Mentum	Çənəaltı	Mentum	Engak	Подбородок	Chin
Mesocolon	Çənbər bağırsaq müsariqəsi	Mezokolon	Çambar içak tutqiçi	Брыжейка ободочной кишки	Mesocolon
MESENCEPHALON	ORTA BEYİN	Mezensefalon	ÖRTA MİYA	СРЕДНИЙ МОЗГ	MIDBRAIN
Mesenterium	Müsariqə	Mesenter	İçak tutqiçi	Брыжейка	Mesentery
Mesothelium	Mezotel	Mezotel	Mezoteliy	Мезотелий	Mesothelium
Metacarpus	Əldarağı	Metakarpus	Kaft suyaklari	Пясть	Metacarpus
Metatarsus	Ayaq darağı	Metatars	Oyoq panja kafti	Плюсна	Metatarsus
METENCEPHALON	ARXA BEYİN	Metensefalon	ORTQİ MİYA	ЗАДНИЙ МОЗГ	Metencephalon
Myocardium	**Miokard (ürəyin əzələ qişası)**	**Myokard**	Miokard (yurak muskul qavati)	Миокард	**Myocardium**
Mons pubis	Qasıq dağcığı	Mons pubis	Qöv döngligi	Лонная горка	Mons pubis

Latin	Azərbaycan	Türk	Özbek	Rus	İngilis
Musculus	Əzələ	Muskulus (kas,adele)	Muşak (muskul)	Мышца	Muscle
Musculus	Əzələ	Kas, adele	Muskul	Мышца	Muscle
Nares	Burun dəlikləri	Burun deliği	Burun teşigi	Ноздри	Nostrils
Nasus	Burun	Burun	Brun	Нос	Nose
Nates	Sağrılar	Glutea	Dumba (ötirğiç)	Ягодицы	Nates
Nervus	Sinir	Nervus (sinir)	Asab (nerv)	Нерв	Nerve
Nervus vagus	Azan sinir	Vagus	Adaşgan nerv	Блуждающий нерв	Vagus nerve
Nodi lymphatici	limfatik düyünlər	lenfatik nodul	Limfa tuguni	Лимфатические узлы	Lymphatic nodes
Nodulus	Düyüncük	Nodül	Tugunça	Узелок	Nodule
Nodus	Düyün	Nod	Tugun	Узел	Node
Nucleus	Nüvə	Nükleus (çekirdek)	Özak	Ядро	Nucleus
Occiput	Ənsə	Oksiput	Ensa	Затылок	Occiput
Oculus	Göz	Göz	Köz	Глаз	Eye
OCULUS	GÖZ	Göz	KÖZ	ГЛАЗ	EYE
Oesophagus	Yemək borusu	Özofagus(Yemek borusu)	Qizil öngaç	Пищевод	Esophagus
Oesophagus	Qida borusu	Özofagus(yemek borusu)	Qizilöngag	Пищевод	Esophagus
Omentum minus	Kiçik piylik	Omentum minus	Kiçik çarv	Малый сальник	Lesser omentum
Orbita	Göz yuvası	Orbita	Köz kosasi	Глазница	Orbit
Organum	Üzv	Organ	İçki ağzo (orqan)	Орган	Organ
Os coccygis	Büzdüm sümüyü	Koksiks kemiği	Dum suyagi	Копчиковая кость	Coccygeal bone
Os coxae	Çanaq sümüyü	Koksa kemiği	Çanoq suyagi	Тазовая кость	Pelvic bone
Os ilium	Qalça sümüyü	İlium kemiği	Yonboş suyagi	Подвздошная кость	Iliac bone
Os ischii	Oturaq sümük	Iskii kemiği	Ötirğiç suyagi	Седалищная кость	Ischial bone
Os longum	Uzun sümük	Uzun kemik	Uzun suyak	Длинная кость	Long bone

Latin	Azərbaycan	Türk	Özbek	Rus	İngilis
Os pubis	Qasıq sümüyü	Pubik kemik	Qov suyagi	Лобковая кость	Pubic bone
Os sacrum	Oma sümüyü	Sakrum kemiği	Dumğaza suyagi	Крестцовая кость	Sacral bone
Os, oris	Ağız	Os (Ağız)	Oğuz	Рот	Mouth
Os, ossis	Sümük	Kemik	Suyak	Кость	Bone
Ostium	Dəlik (ağız)	Ostium (delik)	Teşikça	Устье	Ostium
Ovarium	Yumurtalıq	Over	Tuxumdon	Яичник	Ovary
Ovum	Yumurta(yumurta hüceyrəsi)	Ovum(yumurta)	Tuxum xujayra	Яйцо	Egg
Palatum	Damaq	Palatum, damak	Tanglay	Небо	Palate
Palma manus	Ovuc	Palma manus(avuç)	Kaft yuzasi	Ладонь	Palm
Palpebrae	Göz qapaqları	Palpebra(göz kapağı)	Qovoqlar	Веки	Eyelids
Pancreas	Pankreas(mədəaltı vəzi)	pankreas	Meğda osti bezi	Поджелудочная железа	Pancreas
Papilla	Məməcik	Papilla	Sörğuç	Сосочек	Papilla
Papilla mammae	Döş məməciyi(süd vəzisi məməciyi)	Papilla, meme	Sut bezi sörğuçu	Грудной сосок	Nipple
Parenchyma	Parenxima	Parenkim	Parenxima	Паренхима	Parenchyma
Paries	Divar	Duvar	Devor	Стена	Wall
Pars	Hissə	Pars (parça)	Qism	Часть	Part
Patella	Diz qapağı	Patella(diz kapağı)	Tizza qopqoği	Надколенник	Patella
Pectus	Döş	Pektus	Kökrak	Грудь	Chest
Pelvis	Çanaq sümüyü	Pelvis	Çanoq	Таз	Pelvis
Penis	Penis(kişi cinsiyyət üzvü)	Penis	Erlik olati	Половой член	Penis
pericardium	**ürək kisəsi (perikard)**	**perikard**	Yurak oldi xaltasi (perikard)	околосердечная сумка (перикард)	**pericardium**
Perichondrium	Qığırdaqüstlüyü	Perikondrium	Toğayysti	Надхрящница	Perichondrium

Latin	Azərbaycan	Türk	Özbek	Rus	İngilis
Periosteum	Sümüküstlüyü	Periosteum	Suyakusti pardasi	Надкостница	Periosteum
Pes, pedis	Ayaq	Ayak, pedis	Oyoq panja	Стопа	Foot
Phalanx	Falanqa	Falanks	Falanga	фаланга	Phalanx
Pharynx	UDLAQ	Farynks, boğaz	HALQUM	ГЛОТКА	Pharynx
Pharynx	Udlaq	Farynks(boğaz)	Xalqum	Глотка	Pharynx
Pili	Tüklər	Pili	Soçlar	Волосы	Hair
Planta	Ayaqaltı	Ayak altı	Oyoq panja osti	Подошва	Planta
Platysma	Enli əzələ(Boynun dərialtı əzələsi)	Platisma	Böyin teri osti serbar muskuli	Подкожная мышца шеи	Platysma
Pleura	Plevra	Plevra	Plevra	Плевра	Pleura
Plexus	Kələf	Pleksus	Çigal	Сплетение	Plexus
plexus	kələf	pleksus	çigal	сплетение	Plexus
Plica	Büküş	Plika	Burma	Складка	Fold
Pollex	Əl baş barmağı	El baş parmağı	Qöl panja boş bormoği	Большой палец кисти	Thumb
Polus	Qütb	Pol (kutup)	Qutub	Полюс	Pole
Pons	Körpü	Pons	Köprik	Мост	Pons
Poples	Dizaltı çuxur		Tatsim osti çuqurligi	Подколенная впадина	Popliteal space
Portio	Pay	Parsiyo	Qism	Часть	Portion
Porus	Dəlik	Por	Teşik	Отверстие	Pore
Posterior	Dal	Posteriyor	Orqa	Задний	Posterior
Processus	Çıxıntı	Prosessus	Ösimta	Отросток	Process
Profundus	Dərin	Profunda	Çuqur	Глубокий	Deep
Prominentia	Hündürlük	Prominensia	Dönglik	Выступ	Prominence
Prominentia laryngea	Qırtlaq hündürlüyü	Promiensia laryngea	Xiqildoq döngligi	Выступ гортани	Laryngeal prominence
Promontorium	Burun	Promontorium	Dumğaza suyagi oldingi bukilmasi	Мыс	Promontory

Latin	Azərbaycan	Türk	Özbek	Rus	İngilis
Prostata	Prostat vəzi	Prostat	Prostata bezi	Предстательная железа	Prostate
Proximalis	Proksimal (yaxın)	Proksimal	Proksimal	Проксимальный	Proximal
Pulmo	Ağ ciyər	Akciğer	Öpka	Легкое	Lung
Punctum	Nöqtə	Punktum	Nuqta	Точка	Point
Pupilla	Bəbək	Pupilla(Göz bebeği)	Qoraçiq	Зрачок	Pupil
Radius	Mil sümüyü	Radius	Bilak suyagi	Лучевая кость	Radius
Radix	Kök	Radiks	İldiz	Корень	Root
Ramus	Şaxə	Ramus	Şox	Ветвь	Branch
Raphe	Tikiş	Raphe	Çov	Шов	Suture
Recessus	Cib	Resesus	Çuqurlaşgan	Углубление	Pocket
Rectum	Düz bağırsaq	Rektum	Töğri içak	Прямая кишка	Rectum
Regio	Nahiyə	Alan	Soxa (region)	Область	Region
Regio analis	Anus nahiyəsi	Anal bölge	Orqa teşik sohasi	Заднепроходная область	Anal region
Regio perinealis	Aralıq nahiyəsi	Perineal bölge	Oraliq sohasi	Область промежности	Perineal region
Regio urogenitalis	Sidik-cinsiyyət nahiyəsi	Ürogenital bölge	Siydik tanosil sohasi	Мочеполовая область	Urogenital region
Ren	Böyrək	Böbrek	Buyrak	Почка	Kidney
Rete	Tor	Tor	Tör	Сеть	Net
Retina	Tor qişa	Retina	Tör parda	Сетчатка	Retina
Retinaculum	Saxlayan (saxlayıcı)	Retinakulum	Tutqiç	Держатель	Holder
Rima	Yarıq	Yarık	Tirqiş	Щель	Slit
Rima oris	Ağız yarığı	Ağız yarığı	Oğiz tirqişi	Щель рта	Oral fissure
Rudimentum	Rudiment	Rudiment	Rudiment (qoldiq)	Рудимент	Rudiment
Saccus	Kisə	Kese	Xalta	Мешок	Sac
Sacrum	Oma	Sakrum	Dumğaza	Крестец	Sacrum

Latin	Azərbaycan	Türk	Özbek	Rus	İngilis
Sagittalis	Sagittal (orta səthə paralel)	Saggital	Sagital	Сагиттальный	Sagittal
sanguis	Qan	Kan	Qon	кровь	Blood
Scapula	Kürək	Skapula	Kurak suyagi	Лопатка	Scapula
Sclera	Göz ağı	Sklera	Oqsil parda	Склера	Sclera
Scrotum	Xayalıq	Skrotum	Yorğoq	Мошонка	Scrotum
Sella turcica	Türk yəhəri	Sella tursika (türk eğeri)	Turk egari	Турецкое седло	Turkish saddle
Septulum	Kiçik arakəsmə	Küçük Septum	Tösiqça	Перегородочка	Septulum
Septum	Arakəsmə	Septum	Tösiq	Перегородка	Septum
Sinister	Sol	Sol	Çap	Левый	Left
Sinus	Cib	Sinüs	Böşliq (kavak)	Пазуха	Sinus
Sinus paranasales	Burun boşluğu ətrafı cibləri	Paranazl sinüsler	Burun atrofi kavaklari	Околоносовые пазухи	Paranasal sinuses
Solum	Əsas (ayaqaltı)	Ayakaltı	Asosi	Основание	Sole
Spatium	Sahə (ara)	Alan	Böşliq (kenglik)	Пространство	Space
Spina	Tin	Spina	Qirra	Ость	Spine
Stapes	Üzəngi	Üzengi	Uzangi	Стремя	Stapes
Sternum	Döş sümüyü	Sternum	Töm suyagi	Грудина	Breast bone
Stratum	Qat	Stratum	Qavat	Слой	Layer
Stria	Zolaq	Stria	Çiziq	Полоска	Stripe
Stroma	Stroma	Stroma	Stroma	Строма	Stroma
Substantia	Maddə	Substansiya	Modda	Вещество	Substance
Substantia spongiosa	Qabıq maddə	Süngerimsi madde	Ğovak modda	Губчатое вещество	Spongy substance
Succus	Şirə	Sakkus	Şarbat	Сок	Juice
Sulcus	Şırım	Sulkus	Eqatça	Борозда	Groove
Supercilia	Qaşlar	Kaşlar	Qoşlar	Брови	Eyebrows
Supercilium	Qaş	Kaş	Qoş	Бровь	Eyebrow
Supercilium	Qaş	Kaş	Qoş	Бровь	Eyebrow

Latin	Azərbaycan	Türk	Özbek	Rus	İngilis
Superficialis	Səthi	Süperfisyal (yüzeyel)	Yuzaki	Поверхностный	Superficial
Superior	Yuxarı	Süperiyor	Yuqorigi	Верхний	Upper
Synovia	Sinoviya	Sinovia	Sinoviya	Синовия	Synovia
Talus	Aşıq sümüyü(dabanüstü sümük)	Talus	Oşiq suyagi	Таранная кость	Ankle bone
Tarsus	Daraqarxası	Tarsus	Oyoq panja kafti ysti	Предплюсна	Tarsus
Tegmen	Dam (qapaq)	Tegmen	Tom	Крыша	Roof
Tela	Toxuma (toxuma qatı)	Tela	Töqma	Ткань	Tissue
Tela conjunctiva	Birləşdirici toxuma qatı	Tela konjunktiva	Qöşuvçi (biriktiruvçi) töqma	Соединительная ткань	Connective tissue
Tela elastica	Elastik toxuma qatı	Tela elstika	Elastik töqma	Эластическая ткань	Elastic tissue
Tempus	Gicgah	Temporal	Çakka	Висок	Temple
Tendo	Vətər	Tendon	Pay	Сухожилие	Tendon
Tenia	Zolaq	Tenya	Çiziq	Полоска	Taenia
Testis	Xaya	Testis	Moyak (uruğdon)	Яичко /семенная железа/	Testicle
Thalamus	Görmə qabarı	Talamus	Köruv dömboği	Зрительный бугор	Thalamus
Thenar	Əl baş barmağı hündürlüyü	Tenar	Boş barmoq döngligi	Возвышение большого пальца кисти	Ball of thumb
Thorax	Döş qəfəsi	Toraks(göğüs kafesi)	Kökrak kafasi	Грудная клетка	Chest
Thymus	Timus(çəngələbənzər vəzi)	Timus	Ayrisimon bez	Вилочковая железа	Thymus
Tibia	Qamış sümüyü	Tibia	Katta boldir suyagi	Большеберцовая кость	Shin-bone
Torus	Yastıq	Yastık	Jaztik	Вал	Roller
Trabecula	Atma	Trabekula	Ustun	Трабекула	Trabecula

Latin	Azərbaycan	Türk	Özbek	Rus	İngilis
Trachea	Nəfəs borusu	Trake(soluk borusu)	Kekirdak	Трахея	Trachea
Tractus	Yol	Traktus	Trakt	Тракт	Tract
Transversalis	Köndələn	Transversalis	Köndalanq	Поперечный	Transverse
Transversus	Köndələn	Transversus	Köndalang	Поперечный	Transverse
Trigonum	Üçbucaq	Trigon	Uçburçak	Треугольник	Triangle
Trochlea	Blok	Troklea	Faltak	Блок	Trochlea
Truncus	Gövdə	Trunkus(gövde)	Tana	Туловище	Trunk
Tuba	Boru	Tuba (tüp)	Nay	Труба	Tube
Tuba auditiva	Eşitmə borusu	İşitme kanalı	Eşituv nayi	Слуховая труба	Auditory tube
Tuba uterina	Uşaqlıq borusu	Tuba uterina	Baçadon nayi	Маточная труба	Uterine tube
Tuber	Qabar	Tuber (kabartı)	Dönglik	Бугор	Tuber
Tuberculum	Qabarcıq	Tuberkulum (kabarcık)	Döngça (tepaça)	Бугорок	Tubercle
Tubulus	Borucuq	Tubulus (tüpçük)	Nayça	Трубочка	Tubule
Tunica	Qişa	Tunika	Qobuğ	Оболочка	Sheath
Tunica propria	Xüsusi qişa	Tunika propriya	Xsusiy qobuğ	Собственная оболочка	Proper sheath
Ulna	Dirsək sümüyü	Ulna	Tirsak suyagi	Локтевая кость	Elbow bone
Umbilicus	Göbək	Umbilikus(göbek)	Kindik	Пупок	Umbilicus
Ureter	Sidik axarı	Üreter	Siydik yöli	Мочеточник	Ureter
Uterus	Uşaqlıq	Uterus	Baçadon	Матка	Uterus
Uvula	Dilçək	Uvula (Küçük dil)	Tilça	Язычок	Staphyle
Vagina	Uşaqlıq yolu(yataq)	Vajen	Qin	Влагалище	Vagina
Vallecula	Dərəcik	Valleküla	Bölmaça	Жёлоб	Vallecula
Valva	Qapaq	Valf (kapak)	Klapan	Клапан	Valve
Valvula	Qapaqcıq	Valvül (kapakçık)	Yönquç	Заслонка	Valvule
Vas	Damar	Damar	Tomir	Сосуд	Vessel
vas	damar	damar	tomir	сосуд	vessel
Vasa lymphatica	Limfatik damarlar	lenfatik damarlar	Limfa tomirlari	Лимфатические сосуды	Lymphatic vessels

Latin	Azərbaycan	Türk	Özbek	Rus	İngilis
Velum	Yelkən (pərdə)	Velum	Elkan	Парус	Velum
Vena	Vena	Ven	Vena	Вена	Vein
vena	vena	Ven (toplar damar)	Vena	вена	Vein
vena azygos	tək vena	vena azygos	Toq vena	непарная вена	vena azygous
vena cava inferior	aşağı boş vena	vena cava inferior	Pastki kavak vena	нижняя полая вена	inferior vena cava
Vena cava superior	Yuxarı boş vena	Vena cava superior	Yuqori kavak vena	Верхняя полая вена	Superior vena cava
Vena jugularis	vidaci vena	Vena jugularis	böyintiriq vena	яремная вена	Jugular vein
vena portae	qapı venası	vena porta	Darvoza venasi	воротная вена	Portal vein
vena saphena	dərialtı (görünən) vena	vena safena	teri osti vena	подкожная вена ноги	saphenous vein
Ventralis	Ventral (qarının ön divarına yaxın)	Ventral	Ventral (oldungi)	Вентральный	Ventral
Ventriculus	Mədə	Ventrikül, mide	Meğda	Желудок	Stomach
Vertebra	Fəqərə	Omur	Yumurtqa	Позвонок	Vertebra
Vertex	Təpə	Verteks	Tepa (paretal)	Темя	Vertex
Verticalis	Vertikal (şaquli)	Vertikal	Vertikal	Вертикальный	Vertical
Vesica	Qovuq (kisə)	Vesika	Xalta (pufak)	Пузырь	Bladder
Vesica fellea	Ödlük	Safra kesesi	Öt pufagi	Желчный пузырь	Gall bladder
Vesica urinaria	Sidiklik	Üriner vezikül	Qovuq	Мочевой пузырь	Urinary bladder
Vesiculum	Qovuqcuq	Vezikül	Xaltaça (pufakça)	Пузырек	Vesicle
Vestibulum	Dəhliz	Vestibulum	Dahliz	Преддверие	Vestibule
Vestigium	İz	Vestigium	İz	След	Vestige
Villus	Xov	Villüs	Sörğuz (vorsinka)	Ворсинка	Villus
Viscus	Daxili üzv (daxili üzvlər)	Viskus	İçki	Внутренний орган	Viscus
Vortex	Burulğan	Vorteks		Водоворот	Whirlpool
Zona	Məntəqə	Zona	Zona (soxa)	Зона	Zone

ORQANLAR

Latin	Azərbaycan	Türk	Özbek	Rus	İngilis
APPARATUS UROGENİTALİS	SİDİK-CİNSİYYƏT APARATI	ÜROGENİTAL APARATLAR	SİYDİK TANOSİL APPARATİ	МОЧЕПОЛОВОЙ АППАРАТ	Genitourinary apparatus
ORGANA UROPOETİCA	SİDİK ÜZVLƏRİ	ÜROLOJİK ORGANLAR	SİYDİK AÇZOLARİ	МОЧЕВЫЕ ОРГАНЫ	URINARY ORGANS
Ren	Böyrək	Böbrek	Buyrak	Почка	Kidney
Hilus renalis	Böyrək qapısı	Böbrek hilusu	Buyrak darvazasi	Ворота почки	Hilum of kidney
Cortex renis	Böyrək qabığı(böyrəyin qabıq maddəsi)	Böbrek korteksi	Buyrak pöstloq qismi	Корковое вещество почки	Renal cortex
Medulla renis	Böyrəyin beyin maddəsi	Böbrek medullası	Buyrak mağiz qismi	Мозговое вещество почки	Medullary substance of kidney
Pyramides renales	Böyrək piramidaları	Renal piramitler	Buyrak piramidalari	Почечные пирамиды	Renal pyramids
Glomeruli	Yumaqcıqlar	Glomerül	Koptokçalar	Клубочки	Glomerules
Pelvis renalis	Böyrək ləyəni(çanağı)	Renal pelvis	Buyrak jomi	Почечная лоханка	Renal pelvis
Calices renales	Böyrək kasaları	Renal kanal	Buyrak kosaçalari	Почечные чаши	Calyces
Ureter	Sidik axarı	Üreter	Siydik yöli	Мочеточник	Ureter
Vesica urinaria	Sidiklik	Üriner vezikül	Qovuq	Мочевой пузырь	Urinary bladder
Urachus	Rüşeymin sidik yolu	Urakus	Siydik yöli (embrion)	Мочевой проток	Urachus
Trigonum vesicae	Sidiklik üçbucağı	Vezikal trigon	Qovuq uçburcagi	Треугольник пузыря	Trigone of bladder
ORGANA GENİTALİA	CİNSİYYƏT ÜZVLƏRİ	GENİTAL ORGANLAR	TANOSİL AÇZOLARİ	ПОЛОВЫЕ ОРГАНЫ	GENITAL ORGANS
ORGANA GENİTALİA MASCULİNA	KİŞİ CİNSİYYƏT ÜZVLƏRİ	ERKEK GENİTAL ORGANLARI	ERKAKLAR TANOSİL AÇZOLARİ	МУЖСКИЕ ПОЛОВЫЕ ОРГАНЫ	MALE GENITAL ORGANS

Latin	Azərbaycan	Türk	Özbek	Rus	İngilis
Testis	Xaya	Testis	Moyak (uruğdon)	Яичко	Testicle
Tubuli seminiferi	Toxum borucuqları	Seminifer tübüller	Uruğ nayçalari	Семенные трубочки	Seminiferous tubules
Ductuli efferentes testis	Xayanın aparıcı axacaqları	Testisin efferent kanalları	Moyakni çikaruvçi nayçalari	Выносящие протоки яичка	Defferent ducts of testicle
Epididymis	Xaya artımı	Epididim	Moyak ortiği	Придаток яичка	Epididymis
Vesicula seminalis	Toxum kisəciyi	Seminal vezikül	Uruğ pufagi	Семенной пузырек	Seminal vesicle
Funiculus spermaticus	Toxum ciyəsi	Spermatik Funikül	Uruğ tizimçasi	Семенной канатик	Spermatic cord
Prostata	Prostat vəzi	Prostat	Prostata bezi	Предстательная железа	Prostate
PARTES GENİTALES EXTERNAE	XARİCİ CİNSİYYƏT HİSSƏLƏRİ	DIŞ CİNSİYET ORGANLARI	TAŞQİ TANOSİL QİSMİ	НАРУЖНЫЕ ПОЛОВЫЕ ЧАСТИ	EXTERNAL GENITAL PARTS
Penis	Penis(kişi cinsiyyət üzvü)	Penis	Erlik olati	Половой член	Penis
Glans penis	Penis başı	Glans Penis	Erlik olati boşçasi	Головка полового члена	Balanus
Preputium	Pülük	Prepisyum	Erlik olati boşidagi erkin teri burmasi	Крайняя плоть	Prepuce
Corpus cavernosum penis	Penisin mağaralı cismi	Korpus kavernozum penis	Erlik olati ğovak tanasi	Пещеристое тело полового члена	Cavernous body of penis
Corpus spongiosum penis	Penisin süngəri cismi	Korpus spongiozum penis	Erlik olati ğovak tanasi	Губчатое тело полового члена	Spongy body of penis
Bulbus penis	Penis soğanağı	Bulbus penis	Erlik olati piyozçasi	Луковица полового члена	Bulb of penis
Scrotum	Xayalıq	Skrotum	Yorğoq	Мошонка	Scrotum
Tunica dartos	Ətli qişa		Göştdor parda	Мясистая оболочка	Dartos

Latin	Azərbaycan	Türk	Özbek	Rus	İngilis
ORGANA GENİTALİA FEMİNİNA	QADIN CİNSİYYƏT ÜZVLƏRİ	DİŞİ CİNSİYET ORGANLARI	AYOLLAR TANOSİL AÇZOLARİ	ЖЕНСКИЕ ПОЛОВЫЕ ОРГАНЫ	FEMALE GENITAL ORGANS
Ovarium	Yumurtalıq	Over	Tuxumdon	Яичник	Ovary
Folliculi ovari	Yumurtalığın follikulları	Ovaryan foliküller	Tuxumdon follikulalari	Фолликулы яичника	Ovarian follicle
Ovum	Yumurta(yumurta hüceyrəsi)	Ovum(yumurta)	Tuxum xujayra	Яйцо	Egg
Corpus luteum	Sarı cisim	Korpus luteum	Sariq tana	Желтое тело	Yellow body
Tuba uterina	Uşaqlıq borusu	Tuba uterina	Baçadon nayi	Маточная труба	Uterine tube
Uterus	Uşaqlıq	Uterus	Baçadon	Матка	Uterus
Cervix uteri	Uşaqlıq boynu	Serviks uteri	Baçadon böyni	Шейка матки	Uterine neck
Parametrium	Parametr	Parametrium	Parametriy	Параметрий	Parametrium
Lig. Teres uteri	Uşaqlığın girdə bağı	Ligamentum teres uteri	Baçadon yumaloq boylami	Круглая связка матки	Round ligament of uterus
Vagina	Uşaqlıq yolu	Vajen	Qin	Влагалище	Vagina
Fornix vaginae	Uşaqlıq yolu tağı	Vajen forniksi	Qin gumbazi	Свод влагалища	Vaginal fornix
Hymen	Qızlıq pərdəsi	Kızlık zarı	Qizlik parda	Девственная плева	Hymen
PARTES GENİTALES EXTERNALAE	XARİCİ CİNSİYYƏT HİSSƏLƏRİ	DIŞ CİNSİYET ORGANLARI	TAŞQİ TANOSİL QİSMLARİ	НАРУЖНЫЕ ПОЛОВЫЕ ЧАСТИ	EXTERNAL GENITAL PARTS
Pudendum femininum	Xarici qadın cinsiyyət üzvləri	Pudendum feminium	Ayollar taşqi tanosil açzolari	Женские наружные половые органы	Vulva
Mons pubis	Qasıq dağcığı	Mons pubis	Qov döngligi	Лонная горка	Mons pubis
Labium majus pudendi	Böyük cinsiyyət dodağı	Labiyum majus pudendi	Taşqi uyatli lablar	Большая срамная губа	Large pudendal lip
Labium minus pudendi	Kiçik cinsiyyət dodağı	Labiyum minus pudendi	Kiçik uyatli lab	Малая срамная губа	Small pudendal lip

Latin	Azərbaycan	Türk	Özbek	Rus	İngilis
Clitoris	Klitor	Klitoris	Klitor	Клитор	Clitoris
Perineum	Aralıq	Perine	Oraliq	Промежность	Perineum
Musculi perinei	Aralıq əzələləri	Perine kası	Oraliq muskullari	Мышцы промежности	Perineial muscles
Diaphragma pelvis	Çanaq diafraqması	Pelvis diyaframı	Çanoq diafragmasi	Диафрагма таза	Pelvic diaphragm
Bursa omentalis	Piylik kisəciyi	Bursa omentalis	Çarv qopçasi	Сальниковая сумка	Omental bursa
Mesenterium	Müsariqə	Mesenter	İçak tutqiçi	Брыжейка	Mesentery
Mesecolon	Çənbər bağırsaq müsariqəsi	Mezokolon	Çambar içak tutqiçi	Брыжейка ободочной кишки	Mesecolon
Omentum minus	Kiçik piylik	Omentum minus	Kiçik çarv	Малый сальник	Lesser omentum
Omentum majus	Böyük piylik	Omentum majus	Katta çarv	Большой сaьник	Greater omentum
Glandula thyreoidea	Qalxanabənzər vəzi	Tiroid bezi	Qalqonsimon bez	Щитовидная железа	Thyroid gland
Glandula parathtyreoidea	Qalxanabənzər ətraf vəzisi	Paratiroid bezi	Qalqonsimon orqa bezi	околощитовидная железа	Parathyroid gland
Hypophysis	Hipofiz(beyin artımı)	Hipofiz	Gipofiz	Гипофиз	Hypophysis
Corpus pineale	Əzgiləbənzər cisim(vəzi)	Pineal cisim	Şişsimon tana	Шишковидное тело	Pineal body
Thymus	Timus(çəngələbənzər vəzi)	Timus	Ayrisimon bez	Вилочковая железа	Thymus
Glandula suprarenalis	Böyrəküstü vəzi	Böbreküstü bezi	Buyrak usti bezi	Надпочечная железа	Suprarenal gland
Cortex	Qabıq(qabıq maddə)	Korteks	Pöstloq	Кора, корка	Cortex
Medulla	Beyin maddə	Medulla	Miya (mağiz) modda	Мозговое вещество	Medulla
Corpora paraaortica	Aortayanı cisimlər	Paraaortik korpus	Aorta yoni tanasi	Околоаортальные тела	Periaortic bodies
Glomus caroticum	Yuxu yumağı	Glomus karotikum	Uyqi koptokçasi	Сонный клубок	Carotid body
Glomus coccygeum	Büzdüm yumağı	Glomus koksigeum	Dum koptokçasi	Копчиковый клубок	Coccygeal body

MYOLOGİA – MİOLOGİYA – MİYOLOJİ – MİOLOGİYA – МИОЛОГИЯ

Latin	Azərbaycan	Türk	Özbek	Rus	İngilis
Musculus	Əzələ	Kas, adele	Muskul	Мышца	Muscle
Musculus fusiformis	İyəbənzər əzələ	Fuziform kas	Arqonsimon böğim	Веретенообразная мышца	Fusiform muscle
Musculus unipennatus	Birləlәkli əzələ		Bir patli muskul	Одноперистая мышца	Unipennate muscle
Musculus bipennatus	İkiləlәkli əzələ		İkki patli muskul	Двуперистая мышца	Bipennate muscle
Musculus sphincter	Büzücü əzələ	Sfinkter kas	Siquvçi muskul	Сжимающая мышца	Sphincter muscle
Musculus orbicularis	Dairəvi əzələ	Dairesel kas	Aylana muskul	Круговая мышца	Orbicular muscle
Musculus articularis	Oynaq əzələsi	Artiküler kas	Böğim muskuli	Суставная мышца	Articular muscle
Musculus skeleti	Skelet əzəzləsi	İskelet kası	Skelet muskul	Скелетная мышца	Skeletal muscle
Musculus cutaneus	Dəri əzələsi	Kutanöz kas	Teri muskuli	Кожная мышца	Cutaneous muscle
Tendo	Vətər	Tendon	Pay	Сухожилие	Tendon
Aponeurosis	Aponevroz	Aponevroz	Aponevroz	Апоневроз	Aponeurosis
Perimysium	Perimiz(əzələnin birləşdirici qışası)	Perimizyum	Perimiziy	Перимизий	Perimysium
Fascia	Fassiya	Fasya	Fastsiya	Фасция	Fascia
Intersectio tendinea	Vətər atması	Ara tendon	Pay uzilmalari	Сухожильная перемычка	Tendinous intersection
Arcus tendineus	Vətər qövsü	Tendon arkusu	Pay ravoği (eyi)	Сухожильная дуга	Tendinous arch
Ligamentum vaginale	Yataq bağı	Vajinal ligaman	Qin boylami	Влагалищная связка	Vaginal ligament
Trochlea muscularis	Əzələ bloku	Troklea muskularis	Muskul qamali	Мышечный блок	Muscular pulley
Bursa synovialis	Sinovial kisəcik	Sinovial kesecik	Sinovial qopça	Синовиальная сумка	Synovial bursa
Musculi dorsi	Arxa əzələləri	Dorsal kaslar	Orqa muskullari	Мышцы спины	Muscles of the back
M. trapezius	Trapesiyayabənzər əzələ	Trapezius kası	Trapetsiyasimon muskul	Трапециевидная мышца	Trapezius muscle
M. latissimus dorsi	Arxanın ən enli əzələsi	Latissimus dorsi kası	Orqaning serbar muskuli	Широчайшая мышца спины	Latissimus dorsi
M. rhomboideus major	Böyük rombabənzər əzələ	Büyük Romboideus kası	Katta rombsimon muskul	Большая ромбовидная мышца	Greater rhomboid muscle

Latin	Azərbaycan	Türk	Özbek	Rus	İngilis
M. rhomboideus minor	Kiçik rombabənzər əzələ	Küçük romboideus kası	Kiçik rombsimon muskul	Малая ромбовидная мышца	Lesser rhomboid muscle
M. levator scapule	Kürəyi qaldıran əzələ	Levator skapula kası	Nurakni kötaruvçi muskul	Мышца поднимающая лопатку	Elevator muscle of scapula
M.serratus posterior inferior	Dal aşağı dişlı əzələ	Serratus posteroinferior kası	Orqa pastki tişsimon muskul	Задняя нижняя зубчатая мышца	Inferior posterior serratus muscle
M.splenius cervicis	Boynun qayış(plastır) əzələsi	Splenius Cervikis kası	Tasmasimon muskul	Ременная мышца шеи	Splenius muscle of neck
M.splenius capitis	Başın qayış(plastır) əzələsi	Splenius Kapitis Kası	Boşning tasmasimon muskuli	Ременная мышца головы	Splenius muscle of head
M.erector spinae	Onurğanı düzəldən əzələ	Erektör spina kası	Umurtqani tiklovçi muskul	Мышца, выпрямляющая позвоночник	Erector muscle of spine
M.iliocostalis	Qalça-qabırğa əzələsi	İliokostal kas	Enboş-qovurğa muskuli	Подвздошнореберная мышца	Iliocostal muscle
M.longissimus	Ən uzun əzələ	Longissimus Kası	Uzun muskul	Длиннейшая мышца	Longissimus muscle
M.spinalis	Tinli əzələ	Spinalis kası	Qirrasimon muskul	Остистая мышца	Spinal muscle
M.multifidus	Çoxbölgülü əzələ	Multifidus kası	Qöp qismli muskul	Многораздельная мышца	Multifidus muscle
Mm. rotatores	Hərləndirən əzələlər	Rotatör adele	Aylantiruvçi muskul	Вращающие мышцы	Rotator muscles
Mm. interspinales	Arxa çıxıntılararası əzələlər	Interspinal adele	Qirralararo muskul	Межостистые мышцы	Interspinal muscles
Mm. Intertransversarii	Köndələn çıxıntılararası əzələlər	İntertrasnversaris kası	Köndalang ömqlararo muskul	Межпоперечные мышцы	Intertransverse muscles
Fascia thoracolumbalis	Döş qəfəsi bel fassiyası	Torakolomber fasya	Bel-kökrak fastsiyaları	Поясничногрудная фасция	Thoracolumbar fascia
Fascia nuchae	Boyunardı fassiya	Nukhal fasya	Gardon fastsiyası	Выйная фасция	Nuchal fascia
Musculi capitis	Baş əzələləri	Kapitis adlesi	Boş muskulları	Мышцы головы	Muscles of head
M. rectus capitis anterior	Başın ön düz əzələsi	Anterior rektus kapitis kası	Boşning oldingi töğri muskuli	Передняя прямая мышца головы	Anterior rectus muscle of head
M.longus capitis	Başın uzun əzələsi	Longus kapiti kası	Böşning uzun	Длинная мышца головы	Long muscle of head

Latin	Azərbaycan	Türk	Özbek	Rus	İngilis
			muskuli		
M. rectus capitis posterior major	Başın böyük dal düz əzələsi	Posterior rektus kapitis majör kası	Boşning orqa katta töğri muskuli	Большая задняя прямая мышца головы	Greater posterior rectus muscle of head
M.obliquus capitis superior	Başın yuxarı çəp əzələsi	Supieror kapitis obliqus kası	Boşning yuqorigi qiyşiq muskuli	Верхняя косая мышца головы	Superior oblique muscle of head
M.obliquus capitis inferior	Başın aşağı çəp əzələsi	Inferior kapitis obliqus kası	Boşning pastki qiyşiq muskuli	Нижняя косая мышца головы	Inferior oblique muscle of head
M.epicranius	Kəlləüstü əzələ	Epikranyal adele	Boş usti muskuli	Надчерепная мышца	Epicranial muscle
M. procerus	Məğrurlar əzələsi	Proserius kası	Takkabburlar muskuli	Мышца гордецов	Procerus muscle
M.nasalis	Burun əzələsi	Nazal adele	Burun muskuli	Носовая мышца	Nasal muscle
M.orbicularis oculi	Gözün dairəvi əzələsi	Orbikülaris oris kası	Közning aylana muskuli	Круговая мышца глаза	Orbicular muscle of eye
M.corrugator supercilii	Qaş çatıcı (qaşları qırışdıran) əzələ	Korrigator süpersili kası	Qoşni çimiruvçi muskul	Мышца, сморщивающая бровь	Wrinkler muscle of eyebrow
M.depressor supercilii	Qaşları endirən əzələ	Depressör süpersili kası	Qoşni tuşuruvçi muskul	Мышца, опускающая брови	Depressor muscle of eyebrow
M.auricularis anterior	Qulaq seyvanının ön əzələsi	Anterior aurikularis kası	Qulaq oldi muskuli	Передняя ушная мышца	Anterior auricular muscle
M.orbicularis oris	Ağzın dairəvi əzələsi	Orbikülaris oris kası	Oğiz aylana muskuli	Круговая мышца рта	Orbicular muscle of mouth
M.depressor anguli oris	Ağız bucağını endirən əzələ	Depressör anguli oris kası	Oğiz burçaşni tuşuruvçi muskul	Мышца, опускающая угол рта	Triangular muscle
M.transversus menti	Çənəaltının köndələn əzələsi	Transversus menti kası	Engan (dahan) köndalang muskuli	Поперечная мышца подбородка	Transverse muscle of chin
M.risorius	Gülümsəmə(gülüş)əzələsi	Risorius kası	Kulgu muskuli	Мышца смеха	Risorius muscle
M.zygomaticus major	Böyük almacıq əzələsi	Zigomatikus majör kası	Enoq katta muskuli	Большая скуловая мышца	Greater zygomatic muscle
M.levator labii superioris	Yuxarı dodağı qaldıran əzələ	Levator labi superior kası	Yuqori labni kötaruvçi muskul	Мышца, поднимающая верхнюю губу	Elevator muscle of upper lip

Latin	Azərbaycan	Türk	Özbek	Rus	İngilis
M.depressor labii inferioris	Aşağı dodağı endirən əzələ	Depressör labi inferior kası	Pastki labni tuşuruvçi muskul	Мышца, опускающая нижнюю губу	Depressor muscle of lower lip
M.buccinator	Yanaq(ord) əzələsi	Buksinatör kası	Lunj muskuli	Щечная мышца	Cheek muscle
M.mentalis	Çənəaltı əzələ	Mentalis kası	Engan (dahan) muskuli	Подбородочная мышца	Chin muscle
M.masseter	Çeynəmə əzələsi	Masseter kası	Çaynov muskuli	Жевательная мышца	Masseter muscle
M.temporalis	Gicgah əzələsi	Temporal adele	Çakka muskuli	Височная мышца	Temporal muscle
M.pterygoideus medialis	İçəri qanadabənzər əzələ	Medyal pterigoid adele	Medial qanotsimon muskul	Медиальная крыловидная мышца	Medial pterygoid muscle
Fascia buccopharyngea	Yanaq udlaq fassiyası	Bukkofaringeal fasya	Lunj-halqum fastsiyası	Щечноглоточная фасция	Buccopharyngeal fascia
Musculi colli	Boyun əzələləri	Muskulus kolli	Böyin muskullari	Мышцы шеи	Muscles of neck
Platysma	Enli əzələ(Boynun dərialtı əzələsi)	Platisma	Böyin teri osti serbar muskuli	Подкожная мышца шеи	Platysma
M.sternocleidomastoideus	Döş-körpücük-məməyəbənzər əzələ	Sternokleidomastoid adele	Töş-umrov-sörğiçsimon muskul	Грудино-ключично-сосцевидная мышца	Sternocleidomastoid muscle
Mm. suprahyoidei	Dilaltı sümüküstü əzələləri	Suprahyoid kas	Til osti suyagi usti muskullari	Надподъязычные мышцы	Suprahyoid muscles
M.digastricus	İkiqarıncıqlı əzələ	Digastrik adele	İkki qorinli muskul	Двубрюшная мышца	Digastric muscle
M.stylohyoideus	Biz dilaltı əzələ	Stilohyoid adele	Bigizsimon-til osti suyagi muskuli	Шилоподъязычная мышца	Stylohyoid muscle
M.mylohyoideus	Çənə-dilaltı əzələ	Myohyoid adele	Jağ-til osti suyagi muskuli	Челюстноподъязычная мышца	Mylohyoid muscle
M.geniohyoideus	Çənəaltı-dilaltı əzələ	Geniohyoid adele	Engak-til osti suyagi muskuli	Подбородочноподъязычная мышца	Geniohyoid muscle
Mm. infrahyoidei	Dilaltı sümükaltı əzələləri	Infrahyoid adele	Til osti suyagi ostki muskulları	Подъязычные мышцы	Infrahyoid muscles
M.sternohyoideus	Döş dilaltı əzələ	Sternohyoid kas	Töş-til osti suyagi muskullari	Грудиноподъязычная мышца	Sternohyoid muscle

Latin	Azərbaycan	Türk	Özbek	Rus	İngilis
M.omohyoideus	Kürək dilaltı əzələ	Omohyoid kas	Nurak-til osti suyagi muskullari	Лопаточноподъязычная мышца	Omohyoid muscle
M.sternothyroideus	Döş-qalxanabənzər əzələ	Sternotiroid kas	Töş-qalqonsimon muskul	Грудинощитовидная мышца	Sternothyroid muscle
M. thyrohyoideus	Qalxan-dilaltı əzələ	Tirohyoid kas	Qalqonsimon-til osti suyagi muskul	Щитоподъязычная мышца	Thyrohyoid muscle
M.longus colli	Boynun uzun əzələsi	Longus kolli kası	Böyin uzun muskuli	Длинная мышца шеи	Long muscle of neck
M.scalenus anterior	Ön pilləli əzələ	Anterior skalen kası	Oldingi narvon simon muskul	Передняя лестничная мышца	Anterior scalene muscle
Musculi thoracis	Döş qəfəsi əzələləri	Toraks adeleleri	Kökrak qafasi muskullari	Мышцы грудной клетки	Muscles of thorax
M.pectoralis major	Böyük döş əzələsi	Pektoral majör kası	Kökrak katta muskuli	Большая грудная мышца	Greater pectoral muscle
M.pectoralis minor	Kiçik döş əzələsi	Pektoral minör kası	Kökrak kiçik muskuli	Малая грудная мышца	Smaller pectoral muscle
M.subclavius	Körpücükaltı əzələ	Subklavius kası	Ömrov osti muskuli	Подключичная мышца	Subclavian muscle
Mm. levatores costarum	Qabırğaları qaldıran əzələlər	Levator kosta kasları	Qovurğalarni kutaruvçi muskullar	Мышцы, поднимающие ребра	Elevator muscles of ribs
Mm. intercostales externi	Xarici qabırğaarası əzələlər	Eksternal interkostal kaslar	Taşqi qovurğalararo muskullar	Наружные межреберные мышцы	External intercostal muscles
Mm. subcostales	Qabırğaaltı əzələlər	Subkostal adeleler	Qovurğa osti muskuli	Подреберные мышцы	Subcostal muscles
M.transversus thoracis	Döş qəfəsinin köndələn əzələsi	Transvers torakal adeleler	Kökrak qafasi köndalang muskuli	Поперечная мышца грудной клетки	Transverse muscle of thorax
Diaphragma	Diafraqma	Diyafram	Diafraqma	Диафрагма	Diaphragm
Hiatus aorticus	Aortaya məxsus deşik	Aort deliği	Aorta yoruğu (teşigi)	Аортальное отверстие диафрагмы	Aortic hiatus

Latin	Azərbaycan	Türk	Özbek	Rus	İngilis
Hiatus oesophageus	Yemək borusuna məxsus deşik	Özofagus deliği	Qizilönqaç yoruğu (teşigi)	Пищеводное отверстие диафрагмы	Oesophageal hiatus
Centrum tendineum	Vətərli mərkəz		Pay markaz	Сухожильный центр	Central tendon of diaphragm
Foramen venae cavae	Boş venaya məxsus dəlik	Vena cava deliği	Kavak vena teşigi	Отверстие для полой вены	Vena caval foramen
Musculi abdominis	Qarın əzələləri	Karın adeleleri	Qorin muskuli	Мышцы живота	Muscles of abdomen
M.rectus abdominis	Qarnın düz əzələsi	Rektus abdominis kası	Qorin töğri muskuli	Прямая мышца живота	Rectus abdominis muscle
M.pyramidalis	Piramidayabənzər əzələ	Piramidalis kası	Piramidasimon muskul	Пирамидальная мышца	Pyramidal muscle
M.obliquus externus abdominis	Qarnın xarici çəp əzələsi	Oblikus eksternus abdominis kası	Qorinning taşqi qiyşiq muskul	Наружная косая мышца живота	Abdominal external oblique muscle
M.cremaster	Xayanı qaldıran əzələ	Kremaster adele	Moyaini kötaruvçi muskul	Мышца, поднимающая яичко	Cremaster muscle
M. transversus abdominis	Qarının köndələn əzələsi	Transversus abdominis kası	Qorinning köndalang muskuli	Поперечная мышца живота	Transverse muscle of abdomen
Linea alba	Ağ xətt	Linea alba	Oq çiziq	Белая линия	White line
Trigonum lumbale	Bel üçbucağı	Lober trigon	Bel üzburçagi	Поясничный треугольник	Lumbar trigone
Fascia transversalis	Köndələn fassiya	Transversalis fasya	Köndalang fastsiya	Поперечная фасция	Transverse fascia
Canalis inguinalis	Qasıq kanalı	Inguinal kanal	Çov kanali	Паховый канал	Inguinal canal
M. quadratus lumborum	Belin kvadrat əzələsi	Kuadratus lumbarum kası	Belning kvadratsimon muskuli	Квадратная мышца поясницы	Lumbar quadrate muscle
Musculi coccygei	Büzdüm əzələləri	Koksiks kasları	Dum muskullari	Мышцы копчика	Muscles of coccyx
M. coccygeus	Büzdüm əzələsi	Koksigeus kası	Dum muskuli	Копчиковая мышца	Coccygeal muscle
Musculi membri superioris	Yuxarı ətraf əzələləri	Superior membran adeleleri	Qöl muskullari	Мышцы верхней конечности	Muscles of upper limb
M.deltoideus	Deltayabənzər əzələ	Deltoid adele	Deltasimon muskul	Дельтовидная мышца	Deltoid muscle
M.supraspinatus	Tinüstü əzələ	Supraspinatus kası	Kurak qirrasi usti muskuli	Надостная мышца	Supraspinous muscle
M.infraspinatus	Tinaltı əzələ	Infraspinatus kası	Kurak qirrasi osti	Подостная мышца	Infraspinatus muscle

Latin	Azərbaycan	Türk	Özbek	Rus	İngilis
			muskuli		
M.teres minor	Kiçik girdə əzələ	Teres minör kası	Kiçik yumaloq muskul	Малая круглая мышца	Teres minor muscle
M.teres major	Böyük girdə əzələ	Teres majör kası	Katta yumaloq muskul	Большая круглая мышца	Teres major muscle
M.subscapularis	Kürəkaltı əzələ	Subskapularis kası	Nurak osti muskuli	Подлопаточная мышца	Subscapular muscle
M.biceps brachi	Bazunun ikibaşlı əzələsi	Biceps brakii kası	Elkaning 2 boşli muskuli	Двуглавая мышца плеча	Biceps muscle of arm
M.coracobrachialis	Dimdik-bazu əzələsi	Korakobrakialis kası	Tumşuqsimon-elka muskuli	Клювовидно-плечевая мышца	Coracobrachial muscle
M.brachialis	Bazu əzələsi	Brakialis kası	Elka muskuli	Плечевая мышца	Brachial muscle
M.triceps brachii	Bazunun üçbaşlı əzələsi	Triceps brakii kası	Elkaning uç boşli muskuli	Трехглавая мышца плеча	Triceps muscle of arm
M.anconeus	Dürsək əzələsi	Ankoneus kası	Tirsak muskuli	Локтевая мышца	Anconeus muscle
M.articularis cubiti	Dirsəyin oynaq əzələsi	Artikularis kubiti kası	Tirsak böğim muskuli	Суставная мышца локтя	Articular muscle of elbow
M.pronator teres	Mili içəriyə hərləndirən girdə əzələ	Pronator teres kası	Bilakni içkariga aylantiruvçi yumaloq muskul	Круглый пронатор	Round pronator muscle
M.flexor carpi radialis	Biləyi bükən mil əzələ	Fleksör karpi radialis kası	Qöl panja bukuvçi bilak muskuli	Лучевой сгибатель кисти	Radial flexor muscle of wrist
M. palmaris longus	Uzun ovuc əzələsi	Palmaris longus kası	Kaftning uzun muskuli	Длинная ладонная мышца	Long palmar muscle
M. flexor carpi ulnaris	Biləyi bükən dirsək əzələ	Fleksör karpi ulnaris kası	Qöl panjaning bukuvçi tirsak muskuli	Локтевой сгибатель кисти	Ulnar flexor muscle of wrist
M.flexor digitorum superficialis	Barmaqları bükən səthi əzələ	Fleksör digitorum superfisiyalis kası	Barmoqlarni bukuvçi yuza muskuli	Поверхностный сгибатель пальцев	Superficial flexor muscle of fingers
M.flexor digitorum profundus	Barmaqları bükən dərin əzələ	Fleksör digitorum profundus kası	Barmoqlarni bukuvçi çuqur muskuli	Глубокий сгибатель пальцев	Deep flexor muscle of fingers

Latin	Azərbaycan	Türk	Özbek	Rus	İngilis
M.flexor pollicis longus	Əl baş barmağını bükən uzun əzələ	Fleksör pollisus longus kası	Qöl panja boş barmoğini bukuvçi uzun muskuli	Длинный сгибатель большого пальца кисти	Long flexor muscle of thumb
M.pronator quadratus	Mili içəriyə hərləndirən kvadrat əzələ	Pronatör kuadratus kası	Bilakni içkariga aylantiruvçi kvadratsimon muskul	Квадратный пронатор	Quadrate pronator muscle
M.brachioradialis	Bazu-mil əzələsi	Brakioradialis kası	Elka-bilak muskuli	Плечелучевая мышца	Brachioradial muscle
M.extensor carpi radialis longus	Biləyi açan uzun mil əzələ	Ekstansör karpi radialis longus kası	Kaft usti bilakni yozuvçi uzun muskuli	Длинный лучевой разгибатель запястья	Long radial extensor muscle of wrist
M.extensor carpi radialis brevis	Biləyi açan qısa mil əzələ	Ekstansör karpi radialis brevis kası	Kaft usti bilakni yozuvçi kalta muskuli	Короткий лучевой разгибатель запястья	Short radial extensor muscle of wrist
M.extensor digitorum	Barmaqları açan əzələ	Ekstansör digitorum kası	Barmoqlarni yozuvçi muskul	Разгибатель пальцев	Extensor muscle of fingers
M.extensor digiti minimi	Çeçələ barmağı açan əzələ	Ekstansör digiti minimi kası	Jimjiloqni yozuvçi muskul	Разгибатель мизинца	Extensor muscle of little finger
M.extensor carpi ulnaris	Biləyi açan dirsək əzələ	Ekstansör karpi ulnaris kası	Kaft usti tirsakni yozuvçi muskuli	Локтевой разгибатель запястья	Ulnar extensor muscle of wrist
M.supinator	Mili bayıra hərləndirən əzələ	Supinatör kası	Bilakni taşqariga aylantiruvçi muskuli	Мышца, вращающая луч наружу	Musculus supinator
M.abductor pollicis longus	Əl baş barmağını uzaqlaşdıran uzun əzələ	Abduktör pollisis longus kası	Qöl panja boş bormağini uzaqlaşturuvçi uzun muskuli	Длинная мышца, отводящая большой палец кисти	Long abductor muscle of thumb
M.extensor pollicis brevis	Əl baş barmağını açan qısa əzələ	Ekstansör pollisis brevis kası	Qöl panja boş bormağini yozuvçi kalta muskuli	Короткий разгибатель большого пальца кисти	Short extensor muscle of thumb
M.extensor pollicis longus	Əl baş barmağını açan uzun əzələ	Ekstansör pollisis longus kası	Qöl panja boş bormağini yozuvçi uzun muskul	Длинный разгибатель большого пальца кисти	Long extensor muscle of thumb

Latin	Azərbaycan	Türk	Özbek	Rus	İngilis
M.extensor indicis	Şəhadət barmağını açan əzələ	Ekstansör indisis kası	Körsating barmomqni yozuvçi muskul	Разгибатель указательного пальца	Extensor muscle of index finger
M.palmaris brevis	Qısa ovuc əzələsi	Palmaris brevis kası	Kaftning kalta muskuli	Короткая ладонная мышца	Short palmar muscle
M.abductor pollicis brevis	Əl baş barmağını uzaqlaşdıran qısa əzələ	Abduktör pollisis brevis kası	Qöl panja boş barmoğini uzaqlaştiruvçi kalta muskuli	Короткая мышца, отводящая большой палец кисти	Short abductor muscle of thumb
M.flexor pollicis brevis	Əl baş barmağını bükən qısa əzələ	Fleksör pollisis brevis kası	Qöl panja boş barmoğini bukuvçi kalta muskul	Короткий сгибатель большого пальца кисти	Short flexor muscle of thumb
M.opponens pollicis	Əl baş barmağını qarşılaşdıran qısa əzələ	Opponens pollisis kası	Qöl panja boş bormağini qarama-qarşi qöyuvçi muskul	Мышца, противопоставляющая большой палец кисти	Opposer muscle of thumb
M.adductor pollicis	Əl baş barmağını yaxınlaşdıran əzələ	Adduktör pollisis kası	Qöl panja boş barmoğini yaqinlaştiruvçi muskul	Мышца, приводящая большой палец кисти	Adductor muscle of thumb
M.abductor digiti minimi	Çeçələ barmağı uzaqlaşdıran əzələ	Abduktör digiti minimi kası	Jimjiloq barmoqni uzaqlaştiruvçi muskul	Мышца, отводящая мизинец	Abductor muscle of little finger
M.flexor digiti minimi brevis	Çeçələ barmağı bükən qısa əzələ	Fleksör digiti minimi brevis kası	Jimjiloqni bukuvçi kalta muskul	Короткий сгибатель мизинца	Short flexor muscle of little finger
M.opponens digiti minimi	Çeçələ barmağı qarşılaşdıran əzələ	Opponens digiti minimi kası	Jimjiloqni qaramaqarşi qöyuvçi muskul	Мышца, противопоставляющая мизинец	Opposer muscle of little finger
Mm.lumbricales	Soxulcanabənzər əzələlər	lumbrikal adele	Çuvalçangsimon muskullar	Червеобразные мышцы	Lumbrical muscles
Mm.interossei palmares	Ovuc sümükarası əzələlər	Palmaris interossei kasları	Qöl panja suyaklariaro orqa muskullari	Ладонные межкостные мышцы	Palmar interosseous muscles

Latin	Azərbaycan	Türk	Özbek	Rus	İngilis
Musculi membri inferioris	Aşağı ətraf əzələləri	Inferior membran kasları	Oyoq muskullari	Мышцы нижней конечности	Muscles of lower limb
M.iliopsoas	Qalça bel əzələsi	İliopsoas kası	Yonboş bel muskuli	Подвзошно-поясничная мышца	Iliopsoas muscle
M.iliacus	Qalça əzələsi	İliakus kası	Yonboş muskuli	Подвздошная мышца	Iliac muscle
M.psoas major	Böyük bel əzələsi	Psoas majör kası	Belning katta muskuli	Большая поясничная мышца	Greater psoas muscle
M.psoas minor	Kiçik bel əzələsi	Psoas minör kası	Belning kiçik muskuli	Малая поясничная мышца	Smaller psoas muscle
M.gluteus maximus	Böyük sağrı əzələsi	Gluteus maksimus kası	Dumba katta muskuli	Большая ягодичная мышца	Gluteus maximus muscle
M.piriformis	Armudu əzələ	Piriform adele	Noksimon muskul	Грушевидная мышца	Piriform muscle
M.obturatorus internus	Daxili qapayıcı əzələ	Obturatör internus kası	İçki yonqiç muskuli	Внутренняя запирательная мышца	Obturator internus muscle
M.gemellus superior	Yuxarı əkiz əzələ	Gemellus superior kası	Yuqorigi egizaklar muskuli	Верхняя близнецовая мышца	Superior gemellus muscle
M.quadratus femorus	Budun kvadrat əzələsi	Kuadratus femoris kası	Sonning kvadratsimon muskuli	Квадратная мышца бедра	Quadrate muscle of thigh
M.sartorius	Dərzi əzələsi	Sartorius kası	Tinkuvçilar muskuli	Портняжная мышца	Tailor's muscle
M.quadriceps femoris	Budun dördbaşlı əzələsi	Kuadratus femoris kası	Sonning tört boşli muskuli	Четырехглавая мышца бедра	Quadriceps muscle of thigh
M.rectus femoris	Budun düz əzələsi	Rektus femoris kası	Sonning töğri muskuli	Прямая мышца бедра	Rectus muscle of thigh
M.vastus lateralis	Bayır enli əzələ	Vastus lateralis kası	Lateral keng muskul	Латеральная широкая мышца бедра	Lateral vastus muscle
M.articularis genus	Dizin oynaq əzələsi	Artikularis genus kası	Tizza böğim muskuli	Суставная мышца колена	Articular muscle of knee
M.pectineus	Daraq əzələ	Pektineus kası	Taroqsimon muskul	Гребешковая мышца	Pectineal muscle

Latin	Azərbaycan	Türk	Özbek	Rus	İngilis
M. adductor longus	Yaxınlaşdıran uzun əzələ	Adduktör longus	Yaqinlaştiruvçi uzun muskul	Длинная приводящая мышца	Long adductor muscle
M.gracilis	Nazik(qədd-qamətli)əzələ	Grasilis kası	Nozik muskul	Тонкая мышца	Gracilis muscle
M.biceps femoris	Budun ikibaşlı əzələsi	Biseps femoris kası	Sonning 2 boşli muskuli	Двуглавая мышца бедра	Biceps muscle of thigh
M.semitendinosus	Yarıvətərli əzələ	Semitendinosus kası	Yarim pay muskul	Полусухожильная мышца	Semitendinous muscle
M.tibialis anterior	Ön qamış əzələsi	Tibialis anterior kası	Oldingi katta boldir muskuli	Передняя большеберцовая мышца	Anterior tibial muscle
M.extensor digitorum longus	Barmaqları açan uzun əzələ	Ekstensör digitorum longus kası	Barmoqlarni yozubçi uzun muskul	Длинный разгибатель пальцев	Long extensor muscle of toes
M.peroneus tertius	Üçüncü incik əzələsi	Peroneus tersiyus kası	Kiçik boldir uçinçi muskuli	Третья малоберцовая мышца	Third peroneal muscle
M.extensor hallucis longus	Ayaq baş barmağını açan uzun əzələ	Ekstansör hallusis longus kası	Oyoq pahja boş barmoğini yozuvçi uzun muskuli	Длинный разгибатель большого пальца стопы	Long extensor muscle of great toe
M.peroneus longus	Uzun incik əzələsi	Peroneus longus kası	Kiçik boldir uzun muskuli	Длинная малоберцовая мышца	Long peroneal muscle
M.peroneus brevis	Qısa incik əzələsi	Peroneus brevis kası	Kiçik boldir kalta muskuli	Короткая малоберцовая мышца	Short peroneal muscle
M.triceps surae	Baldırın üçbaşlı əzələsi	Triseps surae kası	Boldir 3 boşli muskuli	Трехглавая мышца голени	Triceps muscle of calf
M.gastrocnemius	Baldır əzələsi	Gastroknemius kasu	Boldir muskuli	Икроножная мышца	Gastrocnemius muscle
M. soleus	Kambalayabənzər əzələ	Soleus kası	Kambalasimon muskul	Камбаловидная мышца	Soleus muscle
M.plantaris	Ayaqaltı əzələ	Plantar adele	Oyoq panja osti muskuli	Подошвенная мышца	Plantar muscle
M.popliteus	Dizaltı əzələ	Popliteus kası	Taqim osti muskuli	Подколенная мышца	Popliteal muscle
M.tibialis posterior	Dal qamış əzələsi	Tibialis posterior adele	Katta boldir orqa muskuli	Задняя большеберцовая мышца	Posterior tibial muscle

Latin	Azərbaycan	Türk	Özbek	Rus	İngilis
M.flexor digitorum longus	Barmaqları bükən uzun əzələ	Fleksör digitorum longus kası	Barmoqlarni bukubçi uzun muskul	Длинный сгибатель пальцев	Long flexor muscle of toes
M.flexor hallucis longus	Ayaq baş barmağını bükən uzun əzələ	Fleksör hallusis longus kası	Oyoq panja boş bormağini bukuvçi uzun muskuli	Длинный сгибатель большого пальца стопы	Long flexor muscle of great toe
M.extensor digitorum brevis	Barmaqları açan qısa əzələ	Ekstansör digitorum brevis kası	Oyoq panja boş barmoğini yozuvçi kalta muskuli	Короткий разгибатель пальцев стопы	Short extensor muscle of toes
M.abductor hallucis	Ayaq baş barmağını uzaqlaşdıran əzələ	Abduktör hallusis kası	Oyoq panja boş barmoğini uzoqlaştiruvçi muskul	Мышца, отводящая большой палец стопы	Abductor muscle of great toe
M.flexor hallucis brevis	Ayaq baş barmağını bükən qısa əzələ	Fleksör hallusis brevis kası	Oyoq panja boş bormağini bukuvçi kalta muskul	Короткий сгибатель большого пальца стопы	Short flexor muscle of great toe
M.flexor digiti minimi brevis	Çeçələ barmağı bükən qısa əzələ	Fleksör digiti minimi brevis kası	Jimjiloqni bukuvçi kalta muskul	Короткий сгибатель мизинца	Short flexor muscle of little finger
M.flexor digitorum brevis	Barmaqları bükən qısa əzələ	Fleksör digitorum brevis kası	Barmoqlarini bukuvçi kalta muskul	Короткий сгибатель пальцев	Short flexor muscle of toes
M.quadratus plantae	Ayaqaltının kvadrat əzələsi	Kuadratus planta kası	Oyoq panja osti kvadratsimmon muskuli	Квадратная мышца подошвы	Plantar quadrate muscle
Mm. lumbricales	Soxulcanabənzər əzələlər	Lumbrikal adeleler	Çuvalçansimon muskallar	Червеобразные мышцы	Lumbrical muscles
Fascia lata	Enli fassiya	Fasya lata	Serbar fastsiya	Широкая фасция	Broad fascia
Tractus iliotibialis	Qalça-qamış yolu	İliotibial trakt	Yonboş-katta boldir yöli	Подвздошно-большеберцовый тракт	Iliotibial tract
Canalis adductorius	Yaxınlaşdırıcı kanal	Adduktorius kanal	Yaqinlaştiruvçi kanal	Приводящий канал	Adductor canal
Hiatus tendineus	Yaxınlaşdırıcı əzələnin vətər deşiyi	Hiatus tendineus	Pay yoriği	Сухожильная расщелина	Tendinous opening
Fascia iliaca	Qalça fassiyası	İliak fasya	Yonboş fastsiya	Подвздошная фасция	Iliac fascia

Latin	Azərbaycan	Türk	Özbek	Rus	İngilis
Lacuna musculorum	Əzələlər sahəsi	Lakuna muskulorium	Muskul böşliği (teşigi)	Мышечная лакуна	Muscular lacuna
Arcus iliopectineus	Qalça-qasıq qövsü	iliopektineus arkus	Yonboş-qirrasimon (taroqsimon) ravoği	Подвздошно-гребешковая дуга	Iliopectineal arch
Lacuna vasorum	Damarlar sahəsi	Lakuna vazorum	Qon-tomir böşliği (teşigi)	Сосудистая лакуна	Vascular lacuna
Trigonum femorale	Bud üçbucağı	Femoral trigon	Son uçburçagi	Бедренный треугольник	Femoral triangle
Canalis femoralis	Bud kanalı	Femoral kanal	Son kanali	Бедренный канал	Femoral canal

OSTEOLOGİA – OSTEOLOGİYA – OSTEOLOJİA – OSTEOLOGİYA – ОСТЕОЛОГИЯ - OSTEOLOGY

Latin	Azərbaycan	Türk	Özbek	Rus	İngilis
OSTEOLOGİA	OSTEOLOGİYA	OSTEOLOJİA	OSTEOLOGİYA	ОСТЕОЛОГИЯ	OSTEOLOGY
Os longum	Uzun sümük	Uzun kemik	Uzun suyak	Длинная кость	Long bone
Os brevia	Qısa sümük	Kısa kemik	Kalta suyak	Короткая кость	Short bone
Os planum	Yastı sümük	Yassı kemik	Yassi suyak	Плоская кость	Flat bone
Os pneumaticum	Havalı sümük	Havalı kemik	Havo saqlovçi suyak	Воздухоносная кость	Pneumatic bone
Epiphysis	Epifiz	Epifiz	Epifiz	Эпифиз	Epiphysis
Diaphysis	Diafiz	Diafiz	Diafiz	Диафиз	Diaphysis
Cartilago epiphysalis	Epifiz qığırdağı	Epifiz kıkırdak	Epifiz toğayyi	Эпифизарный хрящ	Epiphyseal cartilage
Linea epiphysalis	Epifiz xətti	Epifiz çizgisi	Epifiz çiziği	Эпифизарная линия	Epiphyseal line
Synostosis	Sinostoz	Sinostoz	Sinostoz	Синостоз	Synostosis
Apophysis	Apofiz(hündürlük)	Apofiz	Apofiz	Апофиз	Apophysis
Facies articularis	Oynaq səthi	Oynak yüzeyler	Böğim yuzasi	Суставная поверхность	Articular surface
Substantia compacta	Kompakt(sərt) maddə	Sert madde	Ziç modda	Компактное вещество	Compact substance
Substantia spongiosa	Qabıq maddə	Süngerimsi madde	Ğovak modda	Губчатое вещество	Spongy substance
Cavum medullare	Sümük iliyi boşluğu	Kemik iliği boşluğu	Suyak kömigi böşiği	Костномозговая полость	Medullary cavity
Medulla ossium flava	Sarı sümük iliyi	Sarı kemik iliği	Sariq suyak kömigi	Желтый костный мозг	Yellow bone marrow
Medulla ossium rubra	Qırmızı sümük iliyi	Kırmızı kemik iliği	Qizil suyak kömigi	Красный костный мозг	Red bone marrow
Foramen nutricium	Qida dəliyi	Foramen nutrisium	Oziqlantiruvçi teşik	Питательное отверстие	Nutrient foramen
Canalis nutricius	Qida kanalı	Besleyici kanal	Oziqlantiruvçi kanal	Питательный канал	Nutrient canal

Latin	Azərbaycan	Türk	Özbek	Rus	İngilis
Columna vertebralis	Onurğa	Omurga(vertebral kolon)	Yumurtqa poğonasi	Позвоночный столб	Vertebral column
Vertebrae cervicales	Boyun fəqərələri	Boyun omurları	Buyin yumurtqalari	Шейные позвонки	Cervical vertebrae
Vertebrae thoracicae	Döş fəqərələri	Sırt omurları	Kökraq yumurtqalari	Грудные позвонки	Thoracic vertebrae
Vertebra lumbales	Bel fəqərələri	Bel omurları	Bel yumurtqalari	Поясничные позвонки	Lumbar vertebrae
Vertebra sacrales	Oma fəqərələri	Sakral omurlar	Dumğaza yumurtqalari	Крестцовые позвонки	Sacral vertebrae
Vertebra cocygeae	Büzdüm fəqərələri	Koksiks omurları	Dum yumurtqalari	Копчиковые позвонки	Coccygeal vertebrae
Corpus vertebrae	Fəqərə cismi	Omur cisimleri	Yumurtqa tanasi	Тело позвонка	Vertebral body
Canalis vertebralis	Onurğa kanalı	Omurga kanalı	Yumurtqa kanali	Позвоночный канал	Vertebral canal
Foramen vertebrale	Fəqərə dəliyi	Vertebral foramen	Yumurtqa teşigi	Позвоночное отверстие	Vertebral foramen
Arcus vertebrae	Fəqərə qövsü	Vertebral arkus	Yumurtqa ravoği	Дуга позвонка	Vertebral arch
Foramen intervertebrale	Fəqərəarası dəlik	Intervertebral foramen	Yumurtqalararo teşik	Межпозвоночное отверстие	Intervertebral foramen
Processus spinosus	Tinli(arxa) çıxıntı	Spinöz proses	Ötkir qirrali teşik	Остистый отросток	Spinous process
Processus transversus	Köndələn çıxıntı	Transvers proses	Köndalang ösiq	Поперечный отросток	Transverse process
Atlas	Atlas	Atlas	Atlant	Атлант	Atlas
Axis	Ox fəqərə	Aksis	Öq yumurtqa	Эпистрофей	Axis
Os sacrum	Oma sümüyü	Sakrum kemiği	Dumğaza suyagi	Крестцовая кость	Sacral bone
Promontorium	Burun	Promontorium	Dumğaza suyagi oldingi bukilmasi	Мыс	Promontory
Os coccygis	Büzdüm sümüyü	Koksiks kemiği	Dum suyagi	Копчиковая кость	Coccygeal bone
Thorax	Döş qəfəsi	Toraks	Kökrak qafasi	Грудная клетка	Chest
Costae verae	Həqiqi qabırğalar	Kosta vera	Çin qovurğalar	Истинные ребра	True ribs
Costae spuriae	Qeyri-həqiqi qabırğalar	Kosta spuria	Soxta qovurğalar	Ложные ребра	False ribs
Os costale	Qabırğa sümüyü	Kosta kemiği	Qovurğa suyagi	Реберная кость	Rib

Latin	Azərbaycan	Türk	Özbek	Rus	İngilis
Cartilago costalis	Qabırğa qığırdağı	Kostal kıkırdak	Qovurğa toğayi	Реберный хрящ	Costal cartilage
Sternum	Döş sümüyü	Sternum	Töm suyagi	Грудина	Breast bone
Manubrium sterni	Döş sümüyü dəstəsi	Manubrium sterni	Töş suyagi dastasi	Рукоятка грудины	Manubrium of sternum
Processus xiphoideus	Xəncərəbənzər çıxıntı	Xyphoid proses	Xanjarsimon ösiq	Мечевидный отросток	Xiphoid process
Arcus costalis	Qabırğa qövsü	Kostal ark	Qovurğa ravoği	Реберная дуга	Costal arch
Angulus infrasternalis	Döş sümüyüaltı bucaq	İnfrasternal açı	Töş osti burçagi	Подгрудинный угол	Infrasternal angle
Ossa cranii	Kəllə sümükləri	Kafa kemikleri	Kalla (boş) suyaklari	Кости черепа	Cranial bones
Os occipitale	Ənsə sümüyü	Oksipital kemik	Ensa suyagi	Затылочная кость	Occipital bone
Sella turcica	Türk yəhəri	Sella tursika(türk eğeri)	Turk egari	Турецкое седло	Turkish saddle
Processus pterygoideus	Qanadabənzər çıxıntı	Pterigoid proses	Qanotsimon ösiq	Крыловидный отросток	Pterygoid process
Os temporale	Gicgah sümüyü	Temporal adele	Çakka suyagi	Височная кость	Temporal bone
Os parietale	Təpə sümüyü	Paryetal adele	Tepa suyagi	Теменная кость	Parietal bone
Os frontale	Alın sümüyü	Frontal adele	Peşona suyagi	Лобная кость	Frontal bone
Os ethmoidale	Xəlbir sümüyü	Etmoid kemik	Ğalvir suyagi	Решетчатая кость	Ethmoid bone
Labyrinthus ethmoidalis	Xəlbir labirinti	Etmoidal labirent	Ğalvir suyagi labirintlari	Решетчатый лабиринт	Ethmoidal labyrinth
Os lacrimale	Gözyaşı sümüyü	Lakrimal kemik	Köz yoşi suyagi	Слезная кость	Lacrimal bone
Os nasale	Burun sümüyü	Nazal kemik	Burun suyagi	Носовая кость	Nasal bone
Vomer	Xış sümüyü	Vomer	Dilmoğ suyagi	Сошник	Vomer
Maxilla	Əng sümüyü	Maksilla	Yuqorigi jağ	Верхняя челюсть	Maxilla
Os palatinum	Damaq sümüyü	Damak kemiği	Tanglay suyagi	Небная кость	Palatine bone
Os zygomaticum	Almacıq sümüyü	Zigomatik kemik	Yonoq suyagi	Скуловая кость	Zygomatic bone
Mandibula	Çənə sümüyü	Mandibula	Pastki jağ	Нижняя челюсть	Mandible
Os hyoideum	Dilaltı sümük	Hyoideum kemiği	Til osti suyagi	Подъязычная кость	Hyoid bone
Cranium	Kəllə	Kranyum	Kalla (boş)	Череп	Skull
Calvaria	Kəllə qapağı	Kalvaryum	Kalla (boş) qopqoği	Крыша черепа	Calvaria

Latin	Azərbaycan	Türk	Özbek	Rus	İngilis
Pericranium	Kəllənin xarici sümüküstlüyü	Perikranyum	Kalla (boş) suyagi taşqi suyak usti pardasi	Надкостница черепа	Pericranium
Diploe	Diploye(kəllə qapağı sümüklərinin süngəri maddəsi)	Kemik iliği	Diploe	Диплое	Diploe
Cavum nasi	Burun boşluğu	Burun boşluğu	Burun böşliği	Полость носа	Nasal cavity
Orbita	Gözyuvası	Orbita	Köz kosasi	Глазница	Orbit
OSSA MEMBRI SUPERİORİS	YUXARI ƏTRAF SÜMÜKLƏRİ	YUKARI TARAF KEMİKLERİ	QÖL SUYAKLARİ	Кости верхней конечности	Bones of upper limb
Scapula	Kürək	Skapula	Kurak suyagi	Лопатка	Scapula
Spina scapulae	Kürək tini	Skapula tili	Kurak suyagi qirrasi	Ость лопатки	Spine of scapula
Acromion	Çiyin çıxıntısı	Akromion	Akromial (elka) ösiği	Акромион	Acromion
Clavicula	Körpücük	Klavikula	Ömrov suyagi	Ключица	Clavicle
Humerus	Bazu sümüyü	Humerus	Elka suyagi	Плечевая кость	Humerus
Radius	Mil sümüyü	Radius	Bilak suyagi	Лучевая кость	Radius
Ulna	Dirsək sümüyü	Ulna	Tirsak suyagi	Локтевая кость	Elbow bone
Carpus	Bilək	Bilek	Kaft usti	Запястье	Wrist
Ossa carpi	Bilək sümükləri	Bilek kemikleri	Kaft usti suyaklari	Кости запястья	Carpal bones
Os scaphoideum	Qayığabənzər sümük	Skafoideum kemiği	Qayiqsimon suyak	Ладьевидная кость	Navicular bone
Os lunatum	Aypara sümük	Lunat kemik	Yarim oysimon suyak	Полулунная кость	Lunate bone
Os triquetrum	Üç vəchli sümük	Trikuetrium kemiği	Uç qirrali suyak	Трехгранная кость	Triquetral bone
Os pisiforme	Noxudabənzər sümük	Pisiform kemik	Nöxotsimon suyak	Гороховидная кость	Pisiform bone
Os trapezium	Trapesiya şəkilli sümük	Trapezium kemiği	Trapetsiyasimon suyak	Кость-трапеция	Trapezium bone
Os trapezoideum	Trapesiyayabənzər sümük	Trapezideum kemiği	Suyak-trapetsiya	Трапециевидная кость	Trapezoid bone
Os capitatum	Başlı sümük	Kapitatum kemiği	Boşsimon suyak	Головчатая кость	Capitate bone
Os hamatum	Qırmaqlı sümük	Hamatum kemiği	İlmoqsimon suyak	Крючковидная кость	Hamate bone
Metacarpus	Əldarağı	Metakarpus	Kaft suyaklari	Пястье	Metacarpus

Latin	Azərbaycan	Türk	Özbek	Rus	İngilis
Ossa metacarpalia I-V	I-V əldarağı sümükləri	Metakarpal kemikler I-V	I-V kaft suyaklari	I-V пястные кости	I - V metacarpal bones
Ossa digitorum manus	Əl barmaqları sümükləri	El parmak kemikleri	Qöl panja barmoqlari suyaklari	Кости пальцев кисти	Bones of fingers
Phalanx	Falanqa	Falanks	Falanga	Фаланга	Phalanx
Ossa sesamoidea	Sesamoid(küncütəbənzər) sümüklər	Sesamoid kemik	Sesamasimon suyaklar	Сесамовидные кости	Sesamoid bones
Ossa membri inferioris	Aşağı ətraf sümükləri	Aşağı taraf kemikleri	Oyoq suyaklari	Кости нижней конечности	Bones of lower limb
Os coxae	Çanaq sümüyü	Koksa kemiği	Çanoq suyagi	Тазовая кость	Pelvic bone
Foramen obturatum	Qapanan dəlik	Obturator foramen	Epqig teşigi	Запирательное отверстие	Obturator foramen
Acetabulum	Sirkə kasası	Asetabulum	Qöymig kosasi	Вертлужная впадина	Acetabulum
Os ilium	Qalça sümüyü	İlium kemiği	Yonboş suyagi	Подвздошная кость	Iliac bone
Linea arcuata	Qövsi xətt	Arkuat çizgi	Eysimon çiziq	Дугообразная линия	Arcuate line
Crista iliaca	Qalça darağı	İliak krest	Yonboş suyagi qirrasi	Подвздошный гребень	Iliac crest
Os ischii	Oturaq sümük	Iskii kemiği	Ötirğiç suyagi	Седалищная кость	Ischial bone
Os pubis	Qasıq sümüyü	Pubik kemik	Qov suyagi	Лобковая кость	Pubic bone
Crista pubica	Qasıq darağı	Krista pubika	Qov qirrasi	Лобковый гребень	Pubic crest
Pelvis	Çanaq sümüyü	Pelvis	Çanoq	Таз	Pelvis
Arcus pubis	Qasıq qövsü	Arkus pubis	Qov ravoği	Лобковая дуга	Pubic arch
Conjugata	Konyuqata	Konjugat	Konyugata	Коньюгата	Conjugata
Femur	Bud sümüyü	Femur	Son suyagi	Бедро	Femur
Trochanter major	Böyük burma	Trokanter majör	Katta köst	Большой вертел	Greater trochanter
Trochanter minor	Kiçik burma	Trokanter minör	Kiçik köst	Малый вертел	Lesser trochanter
Tibia	Qamış sümüyü	Tibia	Katta boldir suyagi	Большеберцовая кость	Shin-bone
Malleolus medialis	İçəri topuq	Medyal malleol	Medial töpiq	Медиальная лодыжка	Medial malleolus
Fibula	İncik sümüyü	Fibula	Kiçik boldir suyagi	Малоберцовая кость	Fibula

Latin	Azərbaycan	Türk	Özbek	Rus	İngilis
Malleolus lateralis	Bayır topuq	Lateral malleol	Lateral töpiq	Латеральная лодыжка	Lateral malleolus
Patella	Diz qapağı	Patella	Tizza usti qopqoği	Надколенник	Patella
Tarsus	Ayaq daraqarxası	Tarsus(Ayak tarağı)	Oyoq kafti usti	Предплюсна	Tarsus
Ossa tarsi	Daraqarxası sümükləri	Tarak kemikleri	Oyoq kafti usti suyaklari	Кости предплюсны	Tarsal bones
Talus	Aşıq sümüyü(dabanüstü sümük)	Talus	Oşiq suyagi	Таранная кость	Ankle bone
Calcaneus	Daban sümüyü	Kalkaneus	Tovon suyagi	Пяточная кость	Heel bone
Os naviculare	Qayığabənzər sümük	Naviküler kemik	Kayiqsimon suyak	Ладьевидная кость	Navicular bone
Os cuneiforme mediale	İçəri pazabənzər sümük	Medyal kuneiform kemik	Medial ponasimon suyak	Медиальная клиновидная кость	Medial cuneiform bone
Os cuneiforme intermedium	Ara pazabənzər sümük	Orta Kuneiform kemik	Oraliq (örta) ponasimon suyak	Промежуточная клиновидная кость	Intermediate cuneiform bone
Os cuneiforme laterale	Bayır pazabənzər sümük	Lateral kuneiform kemik	Lateral ponasimon suyak	Латеральная клиновидная кость	Lateral cuneiform bone
Os cuboideum	Kubabənzər sümük	Kuboid kemik	Kubsimon suyak	Кубовидная кость	Cuboid bone
Metatarsus	Ayaq darağı	Metatars	Oyoq kaft	Плюсна	Metatarsus
Ossa metatarsalia I-V	I-V ayaq darağı sümükləri	Metatarsal kemikler I-V	I-V kaft suyaklari	I-V плюсневые кости	I-V metatarsal bones
Ossa digitorum pedis	Ayaq barmaqları sümükləri	Digitorum pedis kemiği	Oyoq panja barmoqlari suyaklari	Кости пальцев стопы	Bones of toes
SYNDESMOLOGİA	SİNDESMOLOGİYA	Sindesmologia	SİNDESMOLOGİYA	СИНДЕСМОЛОГИЯ	Syndesmology
Juncturae ossium	Sümüklərin birləşmələri	Kemik eklemleri	Suyaklar birlaşimlari	Соединение костей	Unions of bones
Junctura fibrosa	Lifli birləşmə	Fibröz eklem	Tolasimon birlaşiş	Волокнистое соединение	Fibrous joint
Junctura cartilaginea	Qığırdaq birləşmə	Kıkırdak eklem	Toğay birlaşma	Хрящевое соединение	Cartilaginous joint

Latin	Azərbaycan	Türk	Özbek	Rus	İngilis
Junctura synovialis	Sinovial birləşmə	Sinovial eklem	Sinovial birlaşma	Синовиальное соединение	Synovial joint
Sutura cranii	Kəllə tikişləri	Kranyal sütürler	Kalla suyagi çoklari	Швы черепа	Cranial sutures
Synchondroses cranii	Kəllə sinxondrozları	Kranyal sinkondrozlar	Kalla suyagi sinxondrozlari	Синхондрозы черепа	Cranial synchondroses
JUNCTURAE COLUMNAE VERTEBRALİS ET CRANİİ	ONURĞA VƏ KƏLLƏ BİRLƏŞMƏLƏRİ	KRANYOVERTEBRAL BİRLEŞKE	UMURTQA POĞONASİ VA KALLA SUYAGİ BİRLAŞİŞİ	СОЕДИНЕНИЯ ПОЗВОНОЧНИКА И ЧЕРЕПА	Joints of vertebral column and skull
Disci intervertebrales	Fəqərəarası disklər	Intervertebral disk	Umurtqalararo disk	Межпозвоночные диски	Intervertebral discs
Lig. flavum	Sarı bağ	Ligamentum flavum	Sariq boylam	Желтая связка	Yellow ligament
Junctura sacrococcygea	Oma-büzdüm birləşməsi	Sakrokoksigeal eklem	Dumğaza-dum birlaşişi	Крестцово-копчиковое соединение	Sacrococcygeal joint
JUNCTURAE MEMBRİ SUPERİORİS	YUXARI ƏTRAF BİRLƏŞMƏLƏRİ	YUKARI TARAF EKLEMLERİ	QÖL SUYAKLARİ BİRLAŞİŞLARİ	СОЕДИНЕНИЯ ВЕРХНЕЙ КОНЕЧНОСТИ	JOINTS OF UPPER LIMB
Articulatio humeri	Bazu oynağı	Humerus eklemi	Elka böğimi	Плечевой сустав	Shoulder joint
Articulatio cubiti	Dirsək oynağı	Kubital eklem	Tirsak böğimi	Локтевой сустав	Elbow joint
Articulatio radioulnaris distalis	Distal mil-dirsək oynağı	Radioulnaris digitalis eklemi	Distal bilak-tirsak böğimi	Дистальный лучелоктевой сустав	Distal radioulnar joint
Articulationes manus	Əl oynaqları	El eklemleri	Qöl panja böğimi	Суставы кисти	Articulations of hand
JUNCTURAE MEMBRI İNFERIORİS	AŞAĞI ƏTRAF BİRLƏŞMƏLƏRİ	ALT TARAF EKLEMLERİ	OYOQ SUYAKLARİ BİRLAŞMALARİ	СОЕДИНЕНИЯ НИЖНЕЙ КОНЕЧНОСТИ	JOINTS OF LOWER LIMB
JUNCTURAE CİNGULİ MEMBRİ İNFERİORİS	AŞAĞI ƏTRAF QURŞAĞI BİRLƏŞMƏLƏRİ		ÇANOQ KAMARİ SUYAKLARİ BİRLAŞMALARİ	СОЕДИНЕНИЯ ПОЯСА НИЖНЕЙ КОНЕЧНОСТИ	Joints of girdle of inferior extremity

Latin	Azərbaycan	Türk	Özbek	Rus	İngilis
Membrana obturatoria	Qapayıcı zar	Obturatör membran	Yopqiç parda	Запирательная перепонка	Obturator membrane
Canalis obturatorius	Qapayıcı kanal	Obturatör kanal	Yopqiç kanali	Запирательный канал	Obturator canal
Lig. iliolumbale	Qalça-bel bağı	İliolomber ligaman	Enboş-bel boylami	Подвздошно-поясничная связка	Iliolumbar ligament
Lig. Sacrotuberale	Oma-qabar bağı	Sakrotuberal ligaman	Dumğaza-dumboq boylami	Крестцово-бугорная связка	Sacrotuberous ligament
Foramen ischiadicum majus	Böyük oturaq dəliyi	Iskiadikus majus foramen	Katta qöymig teşigi	Большое седалищное отверстие	Greater ischiadic foramen
Foramen ischiadicum minus	Kiçik oturaq dəliyi	Iskiadikus minus foramen	Kiçik qöymig teşigi	Малое седалищное отверстие	Lesser ischiadic foramen
Articulatio sacroiliaca	Oma-qalça oynağı	Sakroiliak eklem	Dumğaza-yonboş böğimi	Крестцово-подвздошный сустав	Sacroiliac articulation
Symphysis pubica	Qasıq bitişməsi	Simfisis pubis	Qov birlaşmasi	Лобковое сращение	Pubic symphysis
JUNCTURAE MEMBERİ İNFERİORİS LİBERİ	AZAD AŞAĞI ƏTRAF BİRLƏŞMƏLƏRİ	AŞAĞİ TARAF EKLEMLERİ	ERKİN TURGAN OYOQ SUYAKLARİ BİRLAŞİŞİ	СОЕДИНЕНИЯ СВОБОДНОЙ НИЖНЕЙ КОНЕЧНОСТИ	JOINTS OF FREE LOWER LIMB
Articulatio coxae	Bud-çanaq oynağı	Koksik eklemi	Çanoq-son böğimi	Тазобедренный сустав	Hip joint
Articulatio genus	Diz oynağı	Diz eklemi	Tizza böğimi	Коленный сустав	Knee joint
Meniscus	Menisk	Meniskus	Menisk	Мениск	Meniscus
Articulatio tibiofibularis	Qamış-incik oynağı	Tibiafibular eklem	Katta-kiçik boldir suyaklari böğimi	Большеберцово-малоберцовый сустав	Proximal tibiofibular joint
Articulationes pedis	Ayaq oynaqları	Ayak eklemleri	Oyoq panja böğimlari	Суставы стопы	Joints of foot
Articulatio talocruralis	Aşıq(aşıq-baldır) oynağı	Talokrural eklem	Boldir-oyoq-panja böğimi	Голеностопный сустав	Ankle joint

ANGİOLOGİA – ANGİOLOGİYA – ANGİOLOJİ – ANGİOLOGİYA – АНГИОЛОГИЯ - ANGIOLOGIA

Latin	Azərbaycan	Türk	Özbek	Rus	İngilis
vas	damar	damar	tomir	сосуд	vessel
vas collaterale	kollateral (dolama) damarlar	Kollateral damarlar	Kollateral tomir	коллатеральный сосуд	Collateral vessel
vas anastomoticum	Anastamoz (birləşdirən) damar	Anostomotik damar	Anastomik (birlaşturuvçi) qon tomir	анастомотический сосуд	Anastomosing vessel
arteria	Arteriya	arter	Arteriya	артерия	Artery
arteriola	Arteriola	Arteriol	Arteriola (kiçik arteriya)	артериола	Arteriola
anastomosis arteriovenosa	arterial-venoz anastamoz	arteriovenöz anastomoz	Arterio-venoz anastomoz	артериовенозный анастомоз	Arteriovenous anastomosis
vena	vena	Ven	Vena	вена	Vein
venula	venula	Venül	Venula (kiçik vena)	венула	Venula
sinus (venosus)	Vena cibləri	sinüs venosus	Kavak (venoz)	пазуха (венозная)	sinus venosus
vas capillare	kapillyar damar	Kapiller damar	Kapiliyar qon tomir	капиллярный сосуд	Capillary vessel
vas lymphaticum	Limfatik damarı	Lenfatik damar	Limfa tomiri	лимфатический сосуд	Lymphatic vessel
plexus lymphaticus	Limfatik kələfi	Lenfatik pleksus	Limfatik çigal	лимфатическое сплетение	Lymphatic plexus
vasa vasorum	Damarlar damarı	Vaza vazorum	Qon tomirlar tomiri	сосуды сосудов	Vessels of vessels
sanguis	Qan	Kan	Qon	кровь	Blood
pericardium	**ürək kissəsi (perikard)**	**perikard**	Yurak oldi xaltasi (perikard)	околосердечная сумка (перикард)	**pericardium**
lamina visceralis	visseral səfhə (lay)	Visceral lamina	Vistseral plastinka (epikard)	висцеральная пластинка	visceral layer
cor, cordis	**Ürək**	**Kalp, yürek**	Yurak	сердце	**Heart**

Ventriculus cordis	Ürəyin mədəciyi	Kalbin ventrikülü	Yurak qorinçasi	Желудочек сердца	Ventricle of heart
Septum interventriculare	Mədəcikarası arakəsmə	İnterventriküler septum	Qorinçalararo tösiq	Межжелудочковая перегородка	Interventricular septum
Septum atrioventriculare	Atrioventrikulyar çəpər	Atriyoventriküler septum	Bölmaça-qorinça tösiqça	Предсердно-желудочковая перегородка	Atrioventricular septum
Atrium cordis	Ürəyin qulaqciği	Kalbin atriyumu	Yurak bölmaçasi	Предсердие сердца	Atrium of hearth
Auricula atrii	Qulaqcıq seyvanı	Atrium avrikulası	Bölmaça quloqçasi	Ушко предсердия	Atrial auricle
Ostia atrioventricularia (dextrum et sinistrum)	Atrioventrikulyar (sağ və sol) dəlik	Atriyoventriküler ostium (sağ ve sol)	Bölmaça-qorinça teşigi (öng va çap)	Предсердно-желудочковые устья (правое и левое)	Ostium atrioventriculare (dextrum and sinistrum)
Ostium trunci pulmonalis	Ağciyər arteriyası dəliyi	trunkus pulmonalisin ostiumu	Öpka stvoli tteşigi	Устье легочного ствола	Opening of pulmonary trunk
Ostium aortae	Aorta dəliyi	Aortik ostium	Aorta teşigi	Устье аорты	Aortic orifice
Musculi papillares	Məməyə bənzər əzələ	Papiller kaslar	Sörğiçsimon muskullar	Сосочковые мышцы	Papillary muscles
Chordae tendineae	Vətərli xordalar	Korda tendinea	Pay ipçalari	Сухожильные струны	Chordae tendineae
Myocardium	**Miokard (ürəyin əzələ qişası)**	**Myokard**	Miokard (yurak muskul qavati)	Миокард (мыщечная оболочка сердца)	**Myocardium**
Nodus sinuatrialis	Sinoatrial düyün	Sinoatrial düğüm	Sinus bölmaça tuguni	Синусо-предсерный узел	Sinuatrial node
Nodus atrioventricularis	Atrioventrikulyar düyün	Atrioventriküler düğüm	Bölmaça-qorinça tuquni	Передсердно-желудочковый узел	Atrioventricular node
Endocardium	**Endokard (ürəyin daxili qişası)**	**Endokard**	Endokard (yurak içki pardasi)	Эндокард (внутренняя оболочка сердца)	**Endocardium**
Ventriculus dexter	**Sağ mədəcik**	**Sağ ventrikül**	Öng qorinça	Правый желудочек	**Right ventricle**

Valva atrioventricularis dextra (Valva tricuspidalis)	Sağ atriventrikulyar qapaq (üçtaylı qapaq)	Sağ atrioventriküler kapak (triküspid kapak)	Öng bölmaça-qorinça klapani (uç tabaqali klapan)	Правый предсердно-желудочковый клапан (трехстворчатый клапан)	Right atrioventricular valve (tricuspid valve)
Atrium sinistrum	**Sol qulaqcıq**	**Sol atrium**	Çap bölmaça	Левое предсердие	**Left atrium**
Ventriculus sinister	Sol mədəcik	Sol ventrikül	Çap qorinça	Левый желудочек	Left ventricle
Valva atrioventricularis sinistra (Valva mitralis)	Sol qulaqcıq-mədəcik qapağı (mitiral qapaq)	Mitral kapağı	Çap bölmaça-qorinça klapani (mitral klapan)	Левый предсердно-желудочковый клапан (митральный клапан)	Left atrioventricular valve (mitral valve)
Valva aortae	Aorta qapağı	Aort kapağı	Aorta klapani	Клапан аорты	Aortic valve
Arteriae	**Arteriyalar**	**Arter**	**Arteriyalar**	**Артерии**	**Arteries**
Truncus pulmonalis	Ağ ciyər kötüyü	Truncus pulmonalis	Öpka stvoli	Легочный ствол	Pulmonary trunk
A.pulmonalis dextra	**Sağ ağ ciyər arteriyası**	**A.pulmonalis dextra**	Öng öpka arteriyasi	Правая легочная артерия	Right pulmonary artery
A.pulmonalis sinistra	**Sol ağ ciyər arteriyası**	**A.pulmonalis sinistra**	Çap öpka arteriyasi	Левая легочная артерия	Left pulmonary artery
Ductus arteriosus	Arterial axacaq	Ductus arteriosus	Arterial nayça	Артериальный проток	Arterial duct
Lig.arteriosum	Arterial bağ	Lig.arteriosum	Arterial boylam	Артериальная связка	Arterial ligament
Aorta	Aorta	Aorta	Aorta	Аорта	Aorta
Aorta ascendens	Qalxan aorta	Aorta ascendens	Kötariluvçi aorta	Восходящая аорта	Ascending aorta
Bulbus aortae	Aorta soğanağı	Bulbus aortae	Aorta piyozçasi	Луковица аорты	Aortic bulb
Sinus aortae	Aorta cibi	Sinus aortae	Aorta kavagi	Синус аорты	Aortic sinus
A.coronaria dextra	Sağ tac arteriyası	Sağ koroner arter	Öng toj arteriya	Правая венечная артерия	Right coronary artery

A.coronaria sinistra	Sol tac arteriyası	Sol koroner arter	Çap toj arteriya	Левая венечная артерия	Left coronary artery
Arcus aortae	Aorta qövsü	Arcus aortae	Aorta ravoği	Дуга аорты	Aortic arch
Isthmus aortae	Aorta boğazı	İsthmus aortae	Aorta böyinçasi	Перешеек аорты	Isthmus of aorta
Truncus brachiocephalicus	Bazu-baş kötüyü	Truncus brachiocephalicus	Elka-boş stvoli	Плечеголовной ствол	Brachiocephalic trunk
A. thyroidea ima	ən aşağı qalxanabənzər arteriya	A.thireoidea ima	Eng pastki qalqonsimon arteriya	Низшая щитовидная артерия	Thyroid ima artery
A.carotis communis	Ümumi yuxu arteriyası	A.carotis communis	Umumiy uyqu arteriyasi	Общая сонная артерия	Common carotid artery
A.carotis externa	Xarici yuxu arteriyası	A.Carotis externa	Taşqi uyqu arteeriyasi	Наружная сонная артерия	External carotid artery
A.thyroidea superior	Yuxarı qalxanabənzər arteriya	A.thyreoidea superior	Yuqori qalqonsimon arteriya	Верхняя щитовидная артерия	Superior thyroid artery
A.laryngea superior	Qırtlağın yuxarı arteriyası	A.laryngea superior	Yuqori hiqildoq arteriyasi	Верхняя гортанная артерия	Superior laryngeal artery
A.lingualis	Dil arteriyası	A.lingualis	Til arteriyasi	Язычная артерия	Lingual artery
A.sublingualis	Dilaltı arteriya	A.sublingualis	Til osti arteriyasi	Подъязычная артерия	Sublingual artery
A.facialis	Üz arteriyası	A.Facialis	Yuz arteriyasi	Лицевая артерия	Facial artery
A.occipitalis	ənsə arteriyası	A.occipitalis	Ensa arteriyasi	Затылочная артерия	Occipital artery
A.temporalis superficialis	Səthi gicgah arteriyası	A.temporalis superficalis	Çakka yuza arteriyasi	Поверхностная височная артерия	Superficial temporal artery
A.maxillaris	əng arteriyası	A.maxillaris	Yuqori jağ arteriyasi	Верхнечелюстная артерия	Maxillary artery
A.meningea media	Beyin qişasının orta arteriyası	A.meningea media	Miya pardasi örta arteriyasi	Средняя артерия мозговой оболочки	Middle meningeal artery
A.carotis interna	Daxili yuxu arteriyası	A.corotis interna	İçki uyqu arteriyasi	Внутренняя сонная артерия	Internal carotid artery
Sinus caroticus	Yuxu cibi	Sinus carotticus	Uuyqu sinusi	Сонный синус	Carotid sinus

A.cerebri	Böyük beyin arteriyaları	A.cerebri	Katta miya arteriyalari	Артерии большого мозга	Cerebral arteries
Circulus arteriosus cerebri	Böyük beyinin arterial dövranı	Circulus arteriosus cerebri	Katta miya arterial halqasi	Артериальный круг большого мозга	Arterial circle of cerebrum
A. subclavia	Körpücükaltı arteriya	A. subclavia	Ömrov osti arteriyasi	Подключичная артерия	Subclavian artery
A.vertebralis	Onurğa arteriyası	A.vertebralis	Umurtqa arteriyasi	Позвоночная артерия	Vertebral artery
A. basilaris	Əsas arteriya	A. basilaris	Asosiy arteriya	Основная артерия	Basilar artery
A. labyrinthi	Labirint arteriyası	A. labyrinthi	Labirint arteriyasi	Артерия лабиринта	Labyrinthine artery
A.thoracica interna	Döş qəfəsinin daxili arteriyası	İnternal torasik arter	Kökrak qafasi içki arteriyasi	Внутренняя грудная артерия	Internal thoracic artery
A.epigastrica superior	Yuxarı qarınüstü arteriya	A.epigastrica superior	Qorin osti yuqori arteriyasi	Верхняя надчревная артерия	Superior epigastric artery
Truncus thyreocervicalis	Qalxan-boyun kötüyü	Truncus thyreocervicalis	Qalqonsimon-böyin arteriyasi	Щитошейный ствол	Truncus thyreocervicalis
A.thyroidea	Qalxanabənzər arteriya	A.thyroidea	Qalqonsimon bez arteriyasi	Щитовидная артерия	Thyroid artery
Aa. intercostales posteriores	Arxa qabırğaarası arteriyalar	Aa. intercostales posteriores	Qovurğalararo prqa arteriyasi	Задние межреберные артерии	Posterior intercostal arteries
A. axillaris	Qoltuq arteriyası	A. axillaris	Qöltiq osti arteriyasi	Подкрыльцовая артерия	Axillary artery
A. brachialis	Bazu arteriyası	A. brachialis	Elka arteriyasi	Плечевая артерия	Brachial artery
A. radialis	Mil arteriyası	A. radialis	Bilak arteriyasi	Лучевая артерия	Radial artery
A. ulnaris	Dirsək arteriyası	A. ulnaris	Tirsak arteriyasi	Локтевая артерия	Ulnar artery
Aorta descendens	Enən aorta	Aorta descendens	Pastga tuşuvçi aorta	Нисходящая аорта	Descending aorta
Aorta thoracica	Döş aortası	Aorta thoracica	Kökrak aortasi	Грудная аорта	Thoracic aorta
Aorta abdominalis	Qarın aortası	Aorta abdominalis	Qorin aorta	Брюшная аорта	Abdominal aorta
Truncus coeliacus	Qarın kötüyü	Truncus coeliacus	Çuvalçangsimon stvol	Чревный ствол	Coeliac trunk

A. gastrica sinistra	Mədənin sol arteriyası	A. gastrica sinistra	Meğda çap arteriyasi	Левая желудочная артерия	Left gastric artery
A. hepatica communis	Qaraciyərin ümumi arteriyası	A. hepatica communis	Jigar umumiy arteriyasi	Общая печеночная артерия	Common hepatic artery
A. gastrica dextra	Mədənin sağ arteriyası	A. gastrica dextra	Meğda ong arteriyasi	Правая желудочная артерия	Right gastric artery
A. hepatica propria	Qaraciyərin xüsusi arteriyası	A. hepatica propria	Jigar xususiy arteriyasi	Собственная печеночная артерия	Proper hepatic artery
A. cystica	Öd kisəsi arteriyası	A. cystica	Öt pufagi arteriyasi	Пузырная артерия	Cystic artery
A. gastroduodenalis	Mədə-onikibarmaq bağırsaq arteriyası	A. gastroduodenalis	Meğda-ön ikki barmoqli içak arteriyasi	Желудочно-двенадцатиперстнокишечная артерия	Gastroduodenal artery
A. pancreaticoduodenalis superior	Yuxarı pankreas-onikibarmaq bağırsaq arteriyası	A.pancreaticoduodenalis superior	Meğda osti-12 barmoqli içak yuqorigi arteriyasi	Верхняя поджелудочно-двенадцатиперстнокишечная артерия	Superior pancreaticoduodenal artery
A. gastroepiploica dextra	Sağ mədə piylik arteriyası	A. gastroepiploica dextra	Meğda-çarv öng arteriyasi	Правая желудочно-сальниковая артерия	Right gastroepiploic artery
A. lienalis	Dalaq arteriyası	A. lienalis	Taloq arteriyasi	Селезеночная артерия	Splenic artery
A. gastroepiploica sinistra	Sol mədə-piylik arteriyası	A. gastroepiploica sinistra	Meğda-çarv çap arteriyasi	Левая желудочно-сальниковая артерия	Left gastroepiploic artery
Aa. gastricae breves	Mədənin qısa arteriyaları	Aa. gastricae breves	Meğda kalta arteriyalari	Короткие желудочные артерии	Short gastric arteries
A. mesenterica superior	Yuxarı müsariqə arteriyası	A. mesenterica superior	İçak tutqiçi yuqori arteriyasi	Верхняя брыжеечная артерия	Superior mesenteric artery
A. ileocolica	Qalca-çənbər bağırsaq arteriyası	A. iliocolica	Yonboş-çambar içak arteriyasi	Подвздошно-ободочнокишечная артерия	Ileocolic artery
A. appendicularis	Soxulcanabənzər artım arteriyası	A. appendicularis	Çuvalçangsimon ösimta arteriyasi	Артерия червеобразного отростка	Appendicular artery
A. colica dextra	Çənbər bağırsağın sağ arteriyası	A. colica dextra	Çambar içak öng arteriyasi	Правая ободочно-кишечная артерия	Right colic artery

A. colica media	Çənbər bağırsağın orta arteriyası	A. colica media	Çambar içak örta arteriyasi	Средняя ободочно-кишечная артерия	Middle colic artery
A. mesenterica inferior	Aşağı müsariqə arteriyası	A. mesenterica inferior	İçak tutqiçi pastki arteriyasi	Нижняя брыжеечная артерия	Inferior mesenteric artery
A. colica sinistra	Çənbər bağırsağın sol arteriyası	A. colica sinistra	Çambar içak çap arteriyasi	Левая ободочно-кишечная артерия	Left colic artery
Aa. sigmoideae	"S"-ə bənzər bağırsaq arteriyaları	Aa. sigmoidea	S-simon içak arteriyasi	Сигмовидные артерии	Sigmoid arteries
A. rectalis superior	Düz bağırsağın yuxarı arteriyası	A. rectalis superior	Töğri içak yuqorigi arterriyasi	Верхняя прямокишечная артерия	Superior rectal artery
A. renalis	Böyrək arteriyası	A. renalis	Buyrak arteriyasi	Почечная артерия	Renal artery
A. testicularis	Xaya arteriyası	A. testicularis	Moyak arteriyasi	Яичковая артерия	Testicular artery
A. ovarica	Yumurtalıq arteriyası	A. ovarca	Tuxumdon arteriyasi	Яичниковая артерия	Ovarian artery
A. iliaca communis	Ümumi qalça arteriyası	A. iliaca communis	Umumiy yınboş arteriyasi	Общая подвздошная артерия	Common iliac artery
A. obturatoria	Qapayıcı arteriya	A. obturatoria	Yopqiç arteriya	Запирательная артерия	Obturator artery
A. glutea superior	Yuxarı sağrı arteriyası	A. glutea superior	Dumba yuqori arteriyasi	Верхняя ягодичная артерия	Superior gluteal artery
A. umbilicalis	Göbək arteriyası	A. umbilicalis	Kindik arteriyasi	Пупочная артерия	Umbilical artery
A. ductus deferentis	Toxum daşıyıcı axacaq arteriyası	A. ductus deferentis	Uruğ tizimçasi arteriyasi	Артерия семявыносящего протока	Artery of ductus deferens
Aa.vesicales	Sidikliyin arteriyaları	Aa.vesicales	Qovuq arteriyasi	Артерии мочевого пузыря	Vesical arteries
A. uterina	Uşaqlıq arteriyası	A. uterina	Baçadon arteriyasi	Маточная артерия	Uterine artery
A. vaginalis	Uşaqlıq yolu arteriyası	A. vaginalis	Qin arteriyasi	Влагалищная артерия	Vaginal artery
A. dorsalis penis	Penisin arxa arteriyası	A. dorsalis penis	Erlik olati orqa arteriyasi	Тыльная артерия мужского полового члена	Dorsal artery of penis
A. dorsalis clitoridis	Klitorun arxa arteriyası	A. dorsalis clitoridis	Klitor orqa arteriyasi	Тыльная артерия клитора	Dorsal artery of clitoris
A. iliaca externa	Xarici qalça arteriyası	A. iliaca externa	Yonboş taşqi arteriyasi	Наружная подвздошная артерия	External iliac artery

A. epigastrica inferior	Aşağı qarın üstü arteriya	A. epigastrica inferior	Qorin osti pastki arteriyasi	Нижняя надчревная артерия	Inferior epigastric artery
A. femoralis	Bud arteriyası	A. femoralis	Son arteriyasi	Бедренная артерия	Femoral artery
A.epigastrica superficialis	Səthiqarınüstü arteriya	A.epiqastrica superficialis	Qorin osti yuza arteriyasi	Поверхностная надчревная артерия	Superficial epigastric artery
A. profunda femoris	Budun dərin arteriyası	A. profunda femoris	Sonning çukur arteriyasi	Глубокая артерия бедра	Deep artery of thigh
A.poplitea	Dizaltı arteriya	A.poplitea	Taqim osti arteriyasi	Подколенная артерия	Popliteal artery
A. tibialis anterior	Ön qamış arteriyası	A. tibialis anterior	Katta boldir oldingi arteriyasi	Передняя большеберцовая артерия	Anterior tibial artery
A. dorsalis pedis	Ayaqarxası arteriya	A. dorzalis pedis	Oyoq panja usti arteriyasi	Тыльная артерия стопы	Dorsal artery of foot
A. arcuata	Qövsü arteriya	A. arcuata	Ravoqsimon arteriya	Дугообразная артерия	Arcuate artery
A. tibialis posterior	Arxa qamış arteriyası	A. tibialis posterior	Katta boldir orqa arteriyasi	Задняя большеберцовая артерия	Posterior tibial artery
A. peronea (fibularis)	İncik arteriyası	A. perinoea (fibularis)	Kiçik boldir arteriyasi	Малоберцовая артерия	Peroneal [fibular] artery
Arcus plantaris	Ayaqaltı qövs	Arcus plantaris	Oyoq kafti osti arteriyasi	Подошвенная дуга	Plantar arch
Venae	**Venalar**	**Venae**	Venalar	Вены	**Veins**
Venae pulmonales	Ağ ciyər venaları	Venae pulmonales	Öpka venalari	Легочные вены	Pulmonary veins
Venae cordis	Ürək venaları	Venae cordis	Yupak venalari	Вены сердца	Cardiac veins
Sinus coronarius	Tac cib	Sinus coronarius	Toj sinusi	Венечный синус	Coronary sinus
Vena cava superior	Yuxarı boş vena	Vena cava superior	Yuqori kavak vena	Верхняя полая вена	Superior vena cava
Vv. brachiocephalicae (sinistra et dextra)	Bazu-baş venaları (sağ və sol)	Vv. brachiocephalicae (sinistra et dextra)	Elka-boş venalari (öng va çap)	Плечеголовные вены (правая и левая)	Brachiocephalic veins (right and left)
Vv. thyroidea	Qalxanabənzər venaları	V. Thyreoidea	qalqonsimon bez arteriyasi	щитовидные вены	Thyroid veins

V. vertebralis	Onurğa venası	V. vertabralis	Umurtqa venasi	Позвоночная вена	Vertebral vein
Vv. thoracicae internae	Döş qəfəsinin daxili venaları	Vv. thoracicae internae	Kökrak qafasi içki venasi	Внутренние вены грудной клетки	Internal thoracic vein
Vv. epigastricae superiores	Yuxarı qarınüstü venalar	Vv. epigastricae superiores	Qorin usti yuqori venalari	Верхние надчревные вены	Superior epigastric veins
Vv. subcutaneae abdominis	Qarının sethi venaları	Vv. subcutaneae abdominis	Qorinning teri osti venasi	Подкожные вены живота	Subcutaneous veins of abdomen
Vv. Intercostales	qabırğaarası venalar	Vv. Intercostales	Qovurğalararo venalari	межреберные вены	Intercostal veins
V. jugularis interna	daxili vidaci vena	V. jugularis interna	İçki böyintiriq vena	внутренняя яремная вена	Internal jugular vein
Vv. meningeae	Beyin qişaları venaları	Vv. meningeae	Miya pardalari venalari	менингеальные вены	Meningeal veins
V. lingualis	dil venası	V. lingualis	Til venasi	язычная вена	Lingual vein
Vv. thyroidea	qalxanabənzər vena	V. thyreoidea	Qalqonsimon bez venasi	щитовидная вена	Thyroid vein
V. facialis	üz venası	V. facialis	Yuz venaasi	лицевая вена	Facial vein
V. jugularis externa	xarici vidaci vena	V. jugularis externa	Taşqi böyintiriq vena	наружная яремная вена	External jugular vein
V. occipitalis	ənsə venası	V. occipitalis	Ensa venasi	затылочная вена	Occipital vein
V. jugularis anterior	ön vidaci vena	V. jugularis anterior	Oldingi böyintiriq venasi	передняя яремная вена	Anterior jugular vein
Sinus durae matris	beyinin sərt qişa cibləri	Sinus durae matris	Miya qattiq pardasi kavak sinuslari	пазухи твердой мозговой оболочки	Dural venous sinuses
Sinus transversus	köndələn cib	Sinus transversus	Köndalang kavak sinus	поперечный синус	Transverse sinus
Sinus sigmoideus	"s"-ə bənzər cib	Sinus siqmoideus	"S"-simon kavak sinus	сигмовидный синус	Sigmoid sinus
Sinus occipitalis	ənsə cibi	Sinus occipitalis	Ensa kavak sinusi	затылочная пазуха	Occipital sinus
Plexus basilaris	əsas kələf	Plexus basilaris	Asosiy çiqal	базилярное сплетение	Basilar plexus

Sinus sagittalis superior	yuxarı sagital cib	Sinus sagittalis superior	Yuqori sagital kavak sinus	верхняя сагиттальная пазуха	Superior sagittal sinus
Sinus sagittalis inferior	aşağı sagital cib	Sinus sagittalis inferior	Pastki sagital kavak sinus	нижняя сагиттальная пазуха	Inferior sagittal sinus
Sinus rectus	düz cib	Sinus rectus	Töğri kavak sinus	прямая пазуха	Straight sinus
Sinus petrosus inferior	aşağı daşlıq cibi	Sinus petrosus inferior	Pastki toşsimon kavak sinus	нижняя каменистая пазуха	Inferior petrosal sinus
Vv. labyrinthi	labirint venaları	Vv. labyrinthi	Labirint venalari	вены лабиринта	Labyrinthine veins
Sinus petrosus superior	yuxarı daşlıq cibi	Sinus petrosus superior	Yuqori toşsimon kavak	верхняя каменистая пазуха	Superior petrosal sinus
Sinus cavernosus	mağaralı cib	Sinus cavernozus	Ğorsimon kavak sinus	пещеристая пазуха	Cavernous sinus
venae cerebri	böyük beyin venaları	venae cerebri	Katta miya venalari	вены большого мозга	Cerebral veins
v. basalis	əsas vena	v. basalis	Asosiy vena	основная вена	Basal vein
v. chorioidea	damarlı kələf venası	v. choriodea	Qon tomirlar çigali venasi	вена сосудистого сплетения	Choroid vein
v. subclavia	körpücükaltı vena	v. subclavia	Ömrov osti venasi	подключичная вена	Subclavian vein
v. axillaris	qoltuq venası	v. axillaris	Qöltiq osti venasi	подкрыльцовая вена	Axillary vein
vv. brachiales	bazu venaları	vv. brachiales	Elka venalari	плечевые вены	Brachial veins
vv. ulnares	dirsək venaları	vv. ulnares	Tirsak venalari	локтевые вены	Ulnar veins
vv. radiales	mil venaları	vv. radiales	Bilak venalari	лучевые вены	Radial veins
v. cephalica	dərialtı mil venası (boş venası)	v. Cefalica	Bilak teri osti venasi (boş vena)	подкожная латеральная вена руки (головная вена)	Cephalic vein
vena azygos	tək vena	vena azygos	Toq vena	непарная вена	Azygos vein
v. hemiazygos	yarımtək vena	v. hemiazygos	Yarim toq vena	полунепарная вена	Hemiazygos vein
vena cava inferior	aşağı boş vena	vena cava inferior	Pastki kavak vena	нижняя полая вена	Inferior vena cava
vv. phrenicae	diafraqma venaları	vv. phrenicae	Diafraqma venasi	диафрагмальные вена	Phrenic veins
vv. lumbales	bel venaları	vv. lumbales	Bel venalari	поясничные вены	Lumbar veins

vv. hepaticae	qaraciyər venaları	vv. hepaticae	Jigar venalari	печеночные вены	Hepatic veins
vv. renales	böyrək venaları	vv. renales	Buyrak venalari	почечные вены	Renal veins
v. testicularis	xaya venası	v. Testicularis	moyak venasi	яичковая вена	Testicular vein
v. ovarica	yumurtalıq venası	v. Ovarica	tuxumdon venasi	яичниковая вена	Ovarian vein
v. ovarica dextra	sağ yumurtalıq venası	v. ovarica dextra	Öng tuxumdon	правая яичниковая вена	Right ovarian vein
plexus pampiniformis	tənəyəbənzər kələf	plexus pampiniformis	Uzum şingilsimon çigal	гроздевидное сплетение	Pampiniform plexus
vena portae	qapı venası	vena porta	Darvoza venasi	воротная вена	Portal vein
v. mesenterica superior	yuxarı müsariqə venası	v. mesenterica superior	İçak tutqiçi yuqori venasi	верхняя брыжеечная вена	Superior mesenteric vein
v. lienalis	dalaq venası	v. lienalis	Taloq venasi	селезеночная вена	Splenic vein
v. mesenterica inferior	aşağı müsariqə venası	v. mesenterica inferior	İçak tutquçi pastki venasi	нижняя брыжеечная вена	Inferior mesenteric vein
v. umbilicalis	göbək venası	v. umbulcalis	Kindik venasi	пупочная вена	Umbilical vein
ductus venosus	venoz axacaq	ductus venosus	Venoz nayça	венозный проток	Venous duct
v. iliaca communis	ümumi qalça venası	v. iliaca communis	Umumiy yonboş vena	общая подвздошная вена	Common iliac vein
V. iliaca interna	daxili qalça venası	V. iliaca interna	İçki yonboş vena	внутренняя подвздошная вена	Internal iliac vein
v. dorsalis penis	penisin arxa venası	v. dorsalis penis	Erlik olati orqa venasi	тыльная вена мужского полового члена	Dorsal vein of penis
v. dorsalis clitoridis	klitorun arxa venası	v. dorsalis clitoridis	Klitor orqa venasi	тыльная вена клитора	Dorsal vein of clitoris
v. iliaca externa	xarici qalça venası	v. iliaca eksterna	Taşqi yonboş venasi	наружная подвздошная вена	External iliac vein
v. epigastrica inferior	aşağı qarınaltı vena	v. epigastrica inferior	Qorin usti pastki vena	нижняя надчревная вена	Inferior epigastric vein
v. femoralis	bud venası	v.femoralis	Son venasi	бедренная вена	Femoral vein

v. saphena magna	qıçın böyük dərialtı (görünən) venası	v. safena magna	Oyoq teri osti katta venalari	большая подкожная вена нижней конечности	Great saphenous vein
v. saphena parva	kiçik dərialtı (görünən) venası	v. safena parva	Oyoq teri osti katta venalari	малая подкожная вена нижней конечности	Small saphenous vein
v. profunda femoris	budun dərin venası	v. profunda femoris	Sonning çuqur venasi	глубокая вена бедра	Deep femoral vein
vv. perforantes	dələn venalar	vv. perforantes	Teşib ötubçi venalar	прободающие вены	Perforating veins
v. poplitea	dizaltı vena	v. poplitea	Taqim osti venasi	подколенная вена	Popliteal vein
vv. genus	diz venaları	vv. genus	Tizza venalari	вены колена	Veins of knee
vv. tibiales anteriores	ön qamiş venaları	Anterior tibial venler	Katta boldir pldingi venalari	передние большеберцовые вены	Anterior tibial veins
rete venosum dorsale pedis	ayağın arxa venoz toru	rete venosum dorsale pedis	Oyoq panja orqa venalari	тыльная венозная сеть стопы	Dorsal venous network of foot
vv. peroneae (fibulares)	incik venaları	vv. peroneae (fibulares)	Kiçik boldir venalari	малоберцовые вены	Peroneal (fibular) veins
rete venosum plantare	ayaqaltı venoz tor	rete venosum plantare	Oyoq panja osti venoz töri	подошвенная венозная сеть	Plantar venous network

SYSTEMA NERVOSUM - SİNİR SİSTEMİ – SINIR SISTEMI – NERV SİSTEMASİ - НЕРВНАЯ СИСТЕМА - NERVOUS SYSTEM

Latin	Azərbaycan	Türk	Özbek	Rus	İngilis
Nervus	Sinir	Sinir	Nerv	Нерв	Nerve
Ganglion	Qanqlion(sinir düyünü)	Ganglion	Ganglion	Ганглий	Ganglion
Substantia alba	Ağ maddə	Ak madde	Oq modda	Белое вещество	White matter
Substantia grisea	Boz maddə	Gri madde	Kul rang modda	Серое вещество	Grey matter
Tenia telae	Qapaq zolağı	Tenia tela	Tom tasmasi	Сосудистая лента	Tenia choroidea
Ependyma	Ependim	Epandim	Ependima	Эпендима	Ependyma
Sulcus limitans	Hüdudi şırım	Sulkus limitans	Çegara egati	Пограничная борозда	Limiting sulcus
Nuclei nervorum cranialium	Kəllə(beyin) sinirləri nüvələri	Kranyal sinir çekirdekleri	Boş nervlari özaklari	Ядра черепных нервов	Nuclei of cranial nerves
SYSTEMA NERVOSUM CENTRALE	MƏRKƏZİ SİNİR SİSTEMİ	MERKEZİ SİNİR SİSTEMİ	MARKAZİY NERV SİSTEMASİ	ЦЕНТРАЛЬНАЯ НЕРВНАЯ СИСТЕМА	CENTRAL NEVROUSE SYSTEM
Medulla spinalis	Onurğa beyni	Medulla spinalis(omurilik)	Orqa miya	Спинной мозг	Spinal cord
Conus medullaris	Beyin konusu	Konus medullaris	Miya konusi	Мозговой конус	Medullary cone
ENCEPHALON	BEYİN	Ensefalon	BOŞ MİYA	ГОЛОВНОЙ МОЗГ	Encephalon
Rhombencephalon	ROMBABƏNZƏR BEYİN	Rombensefalon	ROMBSİMON MİYA	РОМБОВИДНЫЙ МОЗГ	Rhombencephalon
MYELENCEPHALON	ƏLAVƏ BEYİN	Myelensefalon	QÖŞİMÇA MİYA	Продолговатый мозг	Myelencephalon
MEDULLA OBLONGATA	UZUNSOV BEYİN	Medulla oblongata	UZUNGOQ MİYA	Продолговатый мозг	Medulla oblongata
Ventriculus quartus	Dördüncü mədəcik	4. ventrikül	Törtinçi qorinça	Четвертый желудочек	Fourth ventricle
METENCEPHALON	ARXA BEYİN	Metensefalon	ORTQİ MİYA	ЗАДНИЙ МОЗГ	Metencephalon
Pons	Körpü	Pons	Köprik	Мост	Pons

Latin	Azərbaycan	Türk	Özbek	Rus	İngilis
Cerebellum	Beyincik	Serebellum	Miyaça	Мозжечок	Cerebellum
MESENCEPHALON	ORTA BEYİN	Mezensefalon	ÖRTA MİYA	СРЕДНИЙ МОЗГ	Mesencephalon
Pedunculus cerebri	Böyük beyin ayaqcığı	Serebral pedinlül	Katta miya oyoqçalari	Ножка мозга	Cerebral peduncle
Tectum mesencephali	Orta beyin qapağı	Tektum mezensefalon	Örta miya qopqoği	крыша среднего мозга	Mesencephalic tectum
Ventriculus tertius	Üçüncü mədəcik	3. ventrikül	Uçinçi qorinça	Третий желудочек	Third ventricle
Hypothalamus	Görmə qabaraltı	Hipotalamus	Dömboq osti sohasi	гипоталамус	Hypothalamus
Thalamencephalon	Görmə beyni(görmə qabarları nahiyəsi)	Talamoencephalon	Köruv miyasi	Промежуточный мозг	Thalamencephalon
Thalamus	Görmə qabarı	Talamus	Köruv dömboği	Зрительный бугор	Thalamus
Metathalamus	Görmə qabararxası	Metatalamus	Dömboğ orqa sohasi	Забугорье	Metathalamus
Epithalamus	Görmə qabarüstü	Epitalamus	Dmboğ osti sohasi	Надбугорье	Epithalamus
TELENCEPHALON	UC BEYİN	TELENSEFALON	OXİRGİ MİYA	КОНЕЧНЫЙ МОЗГ	Telencephalon
CEREBRUM	BÖYÜK BEYİN	SEREBRUM	KATTA MİYA	ГОЛОВНОЙ МОЗГ	Cerebrum
Hemisphaerium	Yarımkürə	Hemisfer	Yarim şarlar	Полушарие	Hemisphere
Corpus callosum	Döyənək cisim	Korpus kallozum	Qadoq tana	Мозолистое тело	Corpus callosum
Fornix	Tağ	Forniks	Gumbaz	Свод	Fornix
Septum pellucidum	Şəffaf arakəsmə	Septum pellusidum	Tiniq pardali tösiq	Прозрачная перегородка	Transparent septum
Ventriculus lateralis	Yan mədəcik	Lateral ventrikül	Ön qorinça	Боковой желудочек	Lateral ventricle
MENINGES	BEYİN VƏ ONURĞA BEYNİ QİŞALARI	Beyin zarı	BOŞ VA ORQA MİYA PARDALARİ	ОБОЛОЧКИ ГОЛОВНОГО И СПИННОГО МОЗГА	Meninges
Dura mater encephali	Beynin sərt qişası	Dura mater	Boş miya qattiq pardasi	Твердая оболочка головного мозга	Dura mater of brain
Arachnoidea encephali	Beynin hörümçək torunabənzər qişası	Araknoid mater	Boş miya tör pardasi	Паутинная оболочка головного мозга	Arachnoid of brain
Cisternae subarachnoideales	Hörümçək torunabənzər qişaaltı sisternalar	Subaraknoid boşluk	Tör parda osti havzalari	Подпаутинные цистерны	Subarachinoidal cisternae

Latin	Azərbaycan	Türk	Özbek	Rus	İngilis
Pia mater encephali	Beynin yumşaq qişası	Pia mater	Boş miya yumşoq pardasi	Мягкая оболочка головного мозга	Pia mater of brain
SYSTEMA NERVOSUM PERIPHERICUM	UCQAR SİNİR SİSTEMİ	PERİFERİK SİNİR SİSTEMİ	PERİFERİK NERV SİSTEMASİ	ПЕРИФЕРИЧЕСКАЯ НЕРВНАЯ СИСТЕМА	Peripherial nevrouse system
NERVI CRANIALES	KƏLLƏ SİNİRLƏRİ	Kranyal sinirler	BOŞ MİYA NERVLARİ	ЧЕРЕПНЫЕ НЕРВЫ	Cranial nerves
Nn. olfactorii	Qoxu sinirləri	Olfaktör sinir	Hidlov nervlari	Обонятельные нервы	Olfactory nerves
N. opticus	Görmə siniri	Optik sinir	Körtuv nervlari	Зрительный нерв	optic nerve
N. oculomotorius	Gözün hərəki siniri	Okulomotor sinir	Közni harakatlandiruvçi nerv	Глазодвигательный нерв	Oculomotor nerve
N. trochlearis	Blok siniri	Troklear sinir	Ğaltak nervi	Блоковый нерв	Trochlear nerve
N. trigeminus	Üçlü sinir	Trigeminal sinir	Uç şoxli nerv	Тройничный нерв	Trigeminal nerve
N. ophthalmicus	Göz siniri	Oftalmik sinir	Köz nervi	Глазной нерв	Ophthalmic nerve
N. maxillaris	Əng siniri	Maksiller sinir	Yuqori jağ nervi	Верхнечелюстной нерв	Maxillary nerve
N. mandibularis	Çənə siniri	Mandibuler sinir	Pastki jağ nervi	Нижнечелюстной нерв	Mandibular nerve
N. abducens	Uzaqlaşdırıcı sinir	Abdusens sinir	Uzoqlaştiruvçi nerv	Отводящий нерв	Abducent nerve
N. facialis	Üz siniri	Fasyal sinir	Yuz (bet) nervi	Лицевой нерв	Facial nerve
N. intermedius	Ara sinir	Intermedyal sinir	Oraliq nerv	Промежуточный нерв	Intermediate nerve
N. vestibulocochlearis	Dəhliz-ilbiz siniri	Vestibulokohlear sinir	Dahliz-çiğanoq nervi	Преддверно-улитковый нерв	Vestibulochocleary nerve
N. glossopharyngeus	Dil-udlaq siniri	Glossofaringeal sinir	Til-yutqin nervi	Языкоглоточный нерв	Glossopharyngeal nerve
N. vagus	Azan sinir	Vagus	Adaşgan nerv	Блуждающий нерв	Vagus nerve
N. accessorius	Əlavə sinir	Aksesorius siniri	Qöşimça nerv	Добавочный нерв	Accessory nerve
N. hypoglossus	Dilaltı sinir	Hipoglossal sinir	Til osti nervi	Подъязычный нерв	Hypoglossal nerve
NERVİ CERVİCALES	BOYUN SİNİRLƏRİ	Servikal sinirler	BÖYİN NERVLARİ	ШЕЙНЫЕ НЕРВЫ	Cervical nerves
PLEXUS CERVICALIS	BOYUN KƏLƏFİ	Servikal pleksus	BÖYİN ÇİGALİ	ШЕЙНОЕ СПЛЕТЕНИЕ	Cervical plexus
PLEXUS BRACHIALIS	BAZU KƏLƏFİ	Brakial pleksus	ELKA ÇİGALİ	ПЛЕЧЕВОЕ СПЛЕТЕНИЕ	Brachial plexus

Latin	Azərbaycan	Türk	Özbek	Rus	İngilis
Trunci plexus	Kələf kötükləri	Pleksus gövdesi	Çigal stvoli	Стволы сплетения	Trunks of plexus
N.musculocutaneus	Əzələ-dəri siniri	Muskulokutanöz sinir	Muskul-teri nervi	Мышечно-кожный нерв	Musculocutaneus nerve
N. medianus	Orta sinir	Median sinir	Örta nerv	Срединный нерв	Median nerve
N. ulnaris	Dirsək siniri	Ulnar sinir	Tirsak nervi	Локтевой нерв	Ulnar nerve
N. radialis	Mil siniri	Radyal sinir	Bilak nervi	Лучевой нерв	Radial nerve
N.axillaris	Qoltuq siniri	Aksiller sinir	Qöltiq osti nervi	Подмышечный нерв	Axillary nerve
Nn. THORACICI	DÖŞ SİNİRLƏRİ	Toraks sinirleri	KÖKRAK NERVLARİ	ГРУДНЫЕ НЕРВЫ	Thoracic nerves
Nn. LUMBALES	BEL SİNİRLƏRİ	Bel sinirleri	BEL NERVLARİ	ПОЯСНИЧНЫЕ НЕРВЫ	Lumbar nerves
PLEXUS LUMBOSACRALIS	BEL OMA KƏLƏFİ	Lumbosakral pleksus	BEL-DUMĞAZA ÇİGALİ	ПОЯСНИЧНО-КРЕСТЦОВОЕ СПЛЕТЕНИЕ	Lumbosacral plexus
PLEXUS LUMBALIS	BEL KƏLƏFİ	Lomber pleksus	BEL ÇİGALİ	ПОЯСНИЧНОЕ СПЛЕТЕНИЕ	Lumbar plexus
N. iliohypogastricus	Qalça-qarınaltı sinir	İliohipogastrik sinir	Yonboş qorin osti nervi	Подвздошно-подчревный нерв	Iliohypogastric nerve
N. ilioinguinalis	Qalça-qasıq siniri	İlioinguinal sinir	Yonboş çov nervi	Подвздошно-паховый нерв	Ilioinguinal nerve
N. genitofemoralis	Cinsiyyət-bud siniri	Genitofemoral sinir	Tanosil-son nervi	Бедренно-половой нерв	Genitofemoral nerve
N.cutaneus femoris lateralis	Budun bayır dəri siniri	Lateral femoral kutanöz sinir	Sonning lateral teri nervi	Латеральный кожный нерв бедра	Lateral femoral nerve
N. obturatorius	Qapayıcı sinir	Obturatör sinir	Yopqiç nervi	Запирательный нерв	Obturator nerve
N. femoralis	Bud siniri	Femoral sinir	Son nervi	Бедренный нерв	Femoral nerve
PLEXUS SACRALIS	OMA KƏLƏFİ	SAKRAL PLEKSUS	DUMĞAZA ÇİGALİ	КРЕСТЦОВОЕ СПЛЕТЕНИЕ	Sacral plexus
Truncus lumbosacralis	Bel oma kötüyü	Lubmosakral trunk	Bel-dumğaza stvoli	Пояснично-крестцовый ствол	Lumbosacral trunk
N.ischiadicus	Oturaq siniri	Iskiadikus siniri	Qöymiç nervi	Седалищный нерв	Sciatic nerve

Latin	Azərbaycan	Türk	Özbek	Rus	İngilis
N. peroneus communis	Ümumi incik siniri	Peronealsinir	Kiçik boldir umumiy nervi	Общий малоберцовый нерв	Common peroneus nerve
N. peroneus /fibularis/ superficialis	Səthi incik siniri	Peroneal/fibular/superfisyal sinir	Kiçik boldir yuza nervi	Поверхностный малоберцовый нерв	Superficial peroneus nerve
N. tibialis	Qamış siniri	Tibial sinir	Katta boldir nervi	Большеберцовый нерв	Tibial nerve
N. pudendus	Cinsiyyət siniri	Pudental sinir	Tanosil nervi	Срамной нерв	Pudendal nerve
N. coccygeus	Büzdüm siniri	Koksigeal sinir	Dum nervi	Копчиковый нерв	Coccygeal nerve
SYSTEMA NERVOSUM AUTONOMICUM	VEGETATİV SİNİR SİSTEMİ	OTONOM SİNİR SİSTEMİ	VEGETATİV NERV SİSTEMASİ	ВЕГЕТАТИВНАЯ НЕРВНАЯ СИСТЕМА	AUTONOM NEVROSE SYSTEM
PARS SYMPATHICA	SİMPATİK HİSSƏ	Sempatik kısım	SİMPATİK QİSM	СИМПАТИЧЕСКАЯ ЧАСТЬ	Sympathetic part
PARS PARASYMPATHICA	PARASİMPATİK HİSSƏ	Parasempatik kısım	PARASİMPATİK QİSM	ПАРАСИМПАТИЧЕСКАЯ ЧАСТЬ	Parasympathetic part
Nn. terminales	Uc sinirlər	Terminalis sinirler	Oxirgi nervlar	Конечные нервы	Terminal nerves
Ganglion terminale	Uc qanqlion	Terminal ganglion	Oxirgi tugun	Конечный узел	Terminal ganglion
Ganglion ciliare	Kirpik qanqlionu	Silier ganglion	Kiprik tuguni	Ресничный узел	Cilliary ganglion
Ganglion pterygopalatinum	Qanad-damaq qanqlionu	Pterigopalatin ganglion	Qanot-tanglay tuguni	Крылонебный узел	Pterygopalatin ganglion
Ganglion oticum	Qulaq qanqlionu	Otik ganglion	Quloq tuguni	Ушной узел	Otic ganglion
Ganglion submandibulare	Çənəaltı qanqlion	Submandibular bezi	Jağ osti tuguni	поднижнечелюстной узел	Submandibulary ganglion
Ganglion cervicale superius	Yuxarı boyun qanqlionu	Üst servikal ganglion	Böyin yuqori tuguni	Верхний шейный узел	Superior cervical ganglion
Ganglion cervicale medium	Orta boyun qanqlionu	Orta servikal ganglion	Böyin örta tuguni	Средний шейный узел	Median cervical ganglion
Ganglion cervicothoracicum	Boyun-döş qəfəsi qanqlionu	Servikotorasik ganglion	Böyin-kökrak tuguni	Шейно-грудинный узел	Ganglion cervicothoracicum
Pars thoracica systematis autonomici	Vegetativ sistemin döş hissəsi	Sinir sisteminin Toraks kısmı	Vegetativ nerv sistemasi kökrak qismi	Грудная часть вегетативной системы	Thoracic part of vegetative system

Latin	Azərbaycan	Türk	Özbek	Rus	İngilis
Pars abdominalis et pelvina systematis autonomici	Vegetativ sistemin qarın və çanaq hissəsi	Sinir sisteminin abdominal kısmı	Vegetativ nerv sistemasi qorin va çanoq qismi	Брюшная и тазовая часть вегетативной системы	Abdominal and pelvic part of vegetative system
Plexus hypogastricus superior	Yuxarı qarınaltı kələf	Superior hipogastrik pleksus	Yuqorigi qorin osti çigali	Верхнее подчревное сплетение	Superior hypogastricu plexus
Plexus hypogastricus inferior	Aşağı qarınaltı kələf	Inferior hipogastrik gagnglion	Pastki qorin osti çigali	Нижнее подчревное сплетение	İnferior hypogastricus plexus
ORGANA SENSUUM	DUYĞU ÜZVLƏRİ	DUYU ORGANLARI	SEZUV AÇZOLARİ	ОРГАНЫ ЧУВСТВ	Sense organs
ORGANUM VISUS	GÖRMƏ ÜZVÜ	Görme organı	KÖRUV AÇZOLARİ	ОРГАН ЗРЕНИЯ	Visual organ
OCULUS	GÖZ	Göz	KÖZ	ГЛАЗ	Eye
N. opticus	Görmə siniri	Optik sinir	Köruv nervi	Зрительный нерв	Optic nerve
Bulbus oculi	Göz alması	Bulbus okuli, göz küresi	Köz olmasi	Глазное яблоко	Eyeball
Sclera	Göz ağı	Sklera	Oqsil parda	Склера	Sclera
Cornea	Buynuz qişa	Kornea	Şox parda	Роговица	Cornea
Chorioidea	Xüsusi damarlı qişa	Koroidea	Xususiy tomirli parda	Собственно сосудистая оболочка	Choroidea
Corpus ciliare	Kirpikli cisim	Korpus siliare	Kipriksimon tana	Ресничное тело	Ciliary body
Corona ciliaris	Kirpikli tac	Korona siliare	Kipriksimon toj	Ресничный венец	Ciliary crown
M. ciliaris	Kirpikli əzələ	Siliyer kaslar	Kipriksimon tana muskuli	Ресничная мышца	Ciliary muscle
Iris	Qüzehli qişa	İris	Rangdor (kamalak) parda	Радужная оболочка	Iris
Pupilla	Bəbək	Pupilla(Göz bebeği)	Qoraçiq	Зрачок	Pupil
Retina	Tor qişa	Retina	Tör parda	Сетчатка	Retina
Discus nervi optici	Görmə siniri diski	Optik sinir diski	Köruv nervi diski	Диск зрительного нерва	Optic disk
Macula	Ləkə	Makula	Doğ	Пятно	Macula

Latin	Azərbaycan	Türk	Özbek	Rus	İngilis
Humor aquosus	Sulu nəm	Humor akköz	Köz içi tiniq suyuqligi	Водянистая влага	Aqueous humor
Camera posterior bulbi	Göz almasının dal kamerası	posterior bulb kamerası	Köz olmasi orqa kamerasi	Задняя камера глазного яблока	Posterior camera bulbi
Corpus vitreum	Şüşəyəbənzər cisim	Korpus vitreum	Şişasimon tana	Стекловидное тело	Vitreous body
Stroma vitreum	Şüşəyəbənzər stroma	Stroma vitreum	Şişasimon stroma	Стекловидная строма	Stroma of vitreous
Humor vitreus	Şüşəyəbənzər nəm	Humor vitreum	Şişasimon suyuqlik	Стекловидная влага	Vitreous humor
Lens	Büllur	Lens	Gavhar	Хрусталик	Lens
ORGANA OCULI ACCESSORIA	GÖZÜN ƏLAVƏ ÜZVLƏRİ	Aksesuar okuler organlar	KÖZNİNG YORDAMÇİ AÇZOLARİ	ВСПОМОГАТЕЛЬНЫЕ ОРГАНЫ ГЛАЗА	
Musculi bulbi. Fasciae orbitales	Göz alması əzələləri, gözyuvası fassiyaları	Muskulus bulbi. Orbita fasyaları	Köz olmasi muskul va fastsiyasi	Мышцы глазного яблока, фасции глазницы	Extraocular muscles, orbital fasciae
Supercilium	Qaş	Kaş	Qoş	Бровь	Eyebrow
Palpebrae	Göz qapaqları	Palpebra(göz kapağı)	Qovoqlar	Веки	Eyelids
Cilia	Kirpiklər	Silia	Kipriklar	Ресницы	Eyelashes
Caruncula lacrimalis	Gözyaşı ətciyi	Lacrimal karunkul	Köz yoşi eti	Слезное мясцо	Lacrimal caruncle
ORGANUM VESTIBULOCOCHLEARE	DƏHLİZ-İLBİZ ÜZVÜ	Vestibulokohlear organ	DAHLİZ-ÇİĞANOQ AÇZOSİ	ПРЕДДВЕРНО-УЛИТКОВЫЙ ОРГАН	VESTIBULOCOCHLEARY ORGAN
AURIS INTERNA	DAXİLİ QULAQ	İÇ KULAK	İÇKİ QULOQ	ВНУТРЕННЕЕ УХО	Internal ear
Utriculus	Torbacıq	Utrikul	Elliptik qopça	Эллиптический мешочек	Utricle
Labyrinthus osseus	Sümük labirint	Kemik Labirent	Suyak labirinti	Костный лабиринт	Bony labyrinth
Vestibulum	Dəhliz	Vestibulum	Dahliz	Преддверие	Vestibule
Cochlea	İlbiz	Kohlea	Çiğanoq	Улитка	Cochlea
AURIS MEDIA	ORTA QULAQ	ORTA KULAK	ÖRTA QULOQ	СРЕДНЕЕ УХО	Middle ear
Membrana tympani	Qulaq pərdəsi	Timpanik membran	Noğora parada	Барабанная перепонка	Tympanic membrane

Latin	Azərbaycan	Türk	Özbek	Rus	İngilis
Ossicula auditus	Qulaq sümükcükləri	Auditıar kemik	Eşituv suyakçalari	Слуховые косточки	Auditory ossicles
Stapes	Üzəngi	Üzengi	Uzangi	Стремя	Stapes
Incus	Zindan	Örs	Sandonça	Наковальня	Incus
Malleus	Çəkic	Çekiç	Bolğaça	Молоточек	Malleus
Tuba auditiva	Eşitmə borusu	İşitme kanalı	Eşituv nayi	Слуховая труба	Auditory tube
AURIS EXTERNA	XARİCİ QULAQ	DIŞ KULAK	TAŞQİ QULOQ	НАРУЖНОЕ УХО	External ear
Meatus acusticus externus	Xarici qulaq keçəcəyi	Eksternal akustik meatus	Taşqi eşituv yöli	Наружный слуховой проход	External ear meatus
Auricula	Qulaq seyvanı	Kulak sayvanı	Quloq suprasi	Ушная раковина	Auricle
ORGANUM OLFACTUS	QOXU ÜZVÜ	Olaktör organ	HİDLOV AÇZOSİ	ОРГАН ОБОНЯНИЯ	Olfactory organ
ORGANUM GUSTUS	DAD ÜZVÜ	Tat organ	TAÇİ BİLİŞ AÇZOSİ	ОРГАН ВКУСА	Gustatory organ
INTEGUMENTUM COMMUNE	ÜMUMİ ÖRTÜK	Genel örtük	UMUMİY QOPLOV	ОБЩИЙ ПОКРОВ	Integument
CUTIS	DƏRİ	Deri	TERİ	КОЖА	Skin
Sulci cutis	Dəri şırımları	Deri katlanmaları	TERİ EGATLARİ	БОРОЗДЫ КОЖИ	Skin furrows
Cristae cutis	Dəri daraqları	Deri kristaları	TERİ QİRRALARİ	ГРЕБЕШКИ КОЖИ	Epidermal ridges
Toruli tactiles	Toxunma yastıqları	Taktil toruli	Doimo ugrovçi hoşiyalar	Осязательные валики	Tactile elevations
Epidermis	Epidermis	Epidermis	Epidermis	Эпидермис	Epidermis
Corium	Xüsusi dəri	Korium	Çin teri qavati	Собственно кожа	Corium
Papillae	Məməciklər	Papilla	Sörğiçlar	Сосочки	Papillae
Tela subcutanea	Dərialtı toxuma	Subkutan telalar	Teri osti kleçatkasi	Подкожная клетчатка	Subcutis
Pili	Tüklər	Pili	Soçlar	Волосы	Hair
Lanugo	Narın tük	Lanugo	Tuklar	Пушок	Lanugo hair
Capili	Baş tükləri	Kapili(baş tüyü)	Boş soçlari	Волосы головы	Hair
Supercilia	Qaşlar	Kaşlar	Qoşlar	Брови	Eyebrows
Cilia	Kipriklər	Kirpikler	Kipriklar	Ресницы	Cilia
Barba	Saqqal	Sakal	Soqol	Борода	Beard

Latin	Azərbaycan	Türk	Özbek	Rus	İngilis
Tragi	Xarici qulaq keçəcəyi tükləri	Tragus	Taşqi eşituv yöli tuklari	Волосы наружного слухового прохода	Tragi
Vibrissae	Burun dəhlizi tükləri	Vibrisse	Burun dahlizi tuklari	Волосы преддверия носа	Vibrissae
Hirci	Qoltuq tükləri	Harici	Qöltiö osti tuklari	Волосы подмышки	Hirci
Pubes	Qasıq tükləri	Kasık tüyleri	Qov tuklari	Волосы паха	Pubic hair
Unguis	Dırnaq	Unguis(tırnak)	Tirnoq	Ноготь	Nail
Eponychium	Eponixiy(dırnaqüstü dəricik)	Eponikum	Eponixiy	Эпонихий	Eponychium
Hyponychium	Hiponixiy(barmağın dırnaq haşiyəsi)	Hiponikum	Giponixiy	Гипонихий	Hyponychium
Glandulae cutis	Dəri vəziləri	Deri bezleri	Teri bezlari	Железы кожи	Cutaneous glands
Mamma	Məməciklər	Meme	Kökrak (sut) bezlari	Молочная железа	Breast
Papilla mammae	Məmə məməciyi	Meme papillası	Kökrak bezi sörğiçlari	Грудной сосок	Nipple
Corpus mammae	Məmə cismi	Meme korpusu	Kökrak (sut) bezi tanasi	Тело груди	Mammary corpus
Glandula mammaria	Süd vəzisi	Meme bezleri	Sut bezlari	Молочная железа	Mammary gland
Areola mammae	Məmə meydançası	Meme meydanı	Kökrak bezlari sörğiçlari atrofi aylanasi	Околососковый кружок	Areola of nipple

ÇOXDİLLİ ANATOMİK TERMİNLƏR LÜĞƏTİ

ÇOKDİLLİ ANATOMİ SÖZLÜGÜ

MULTILANGUAGE ANATOMY DICTIONARY

Redaktor - Editör- Edited by

Prof. Dr. Nuru Yusifoğlu Bayramov

Müəlliflər - Yazarlar - Authors

Prof. Dr.	Yusuf Bayraktar	Türkiye
Prof. Dr.	Ş.Y. Zakirxocayev	Özbekistan
Prof. Dr.	A.Q. Qadaev	Özbekistan
Prof.Dr.	Kemal Hepgül	Türkiye
Prof.Dr.	Ali Özden	Türkiye
Prof.Dr.	K.Ə. Balakişiyev	Azərbaycan
Prof.Dr.	N.Y. Bayramov	Azərbaycan
Prof.Dr.	U.M. Mirşarapov	Özbekistan
Doç.Dr.	Ş.Z. Kasımov	Özbekistan
T.e.n.	T.M. Rzayev	Azərbaycan
T.e.n.	N.A. Zeynalov	Azərbaycan
Dr.	T.E. Bayramova	Azərbaycan

«OSKAR» NPM –nin mətbəəsində çap olunmuşdur.
Bakı şəhəri, Tbilisi prospekti 3001
Tel: (99412) 430 23 10, 430 23 20



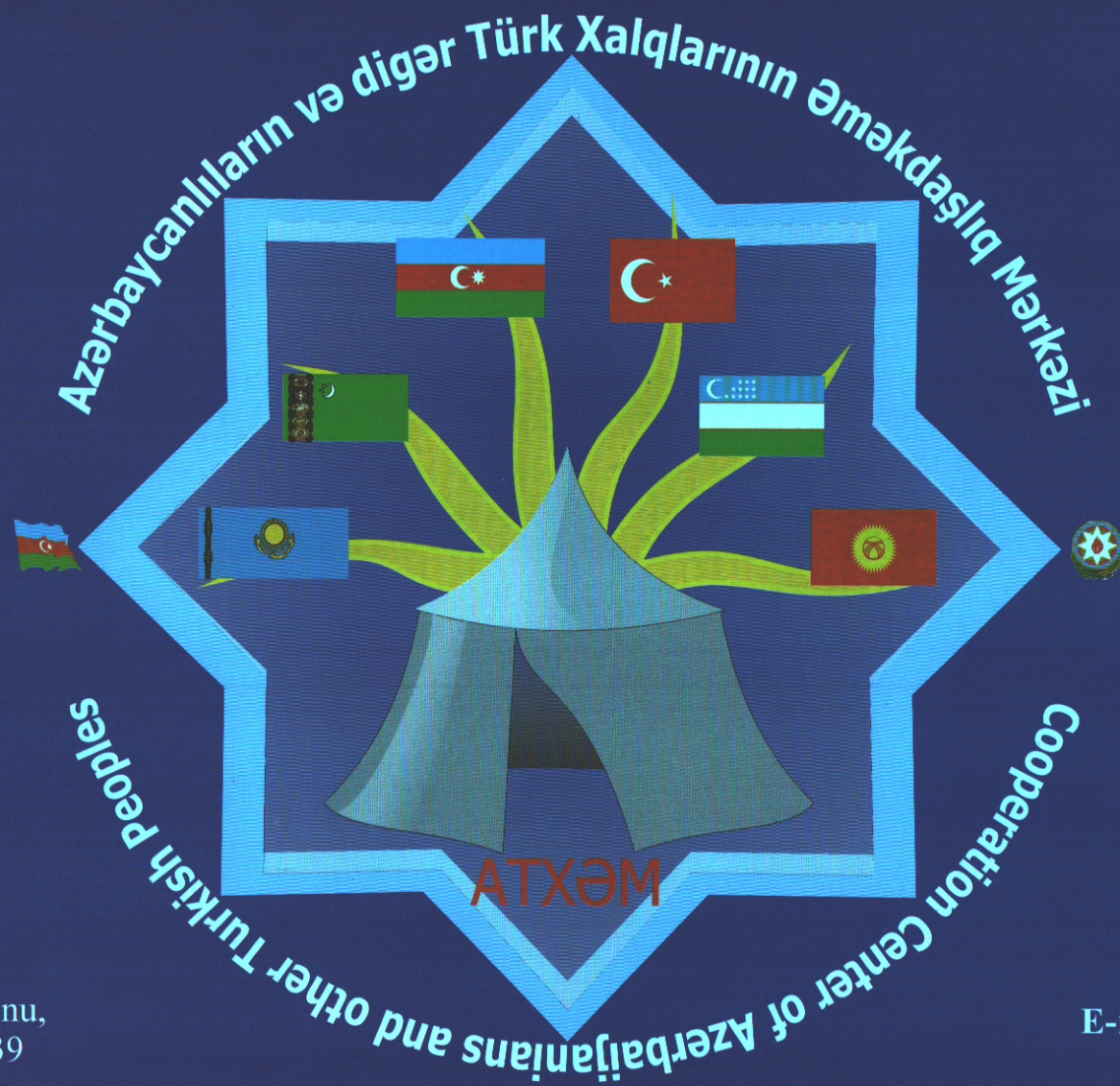

Azərbaycan
Respublikası,
Bakı şəhəri, Səbyil rayonu,
Mikayıl Useynov küç., 39

Tel: (994 12) 491 83 13
Fax: (994 12) 491 07 96
E-mail: athem2007@gmail.com
Web: www.atxem.az